NPWT a honvéddorvoslásban



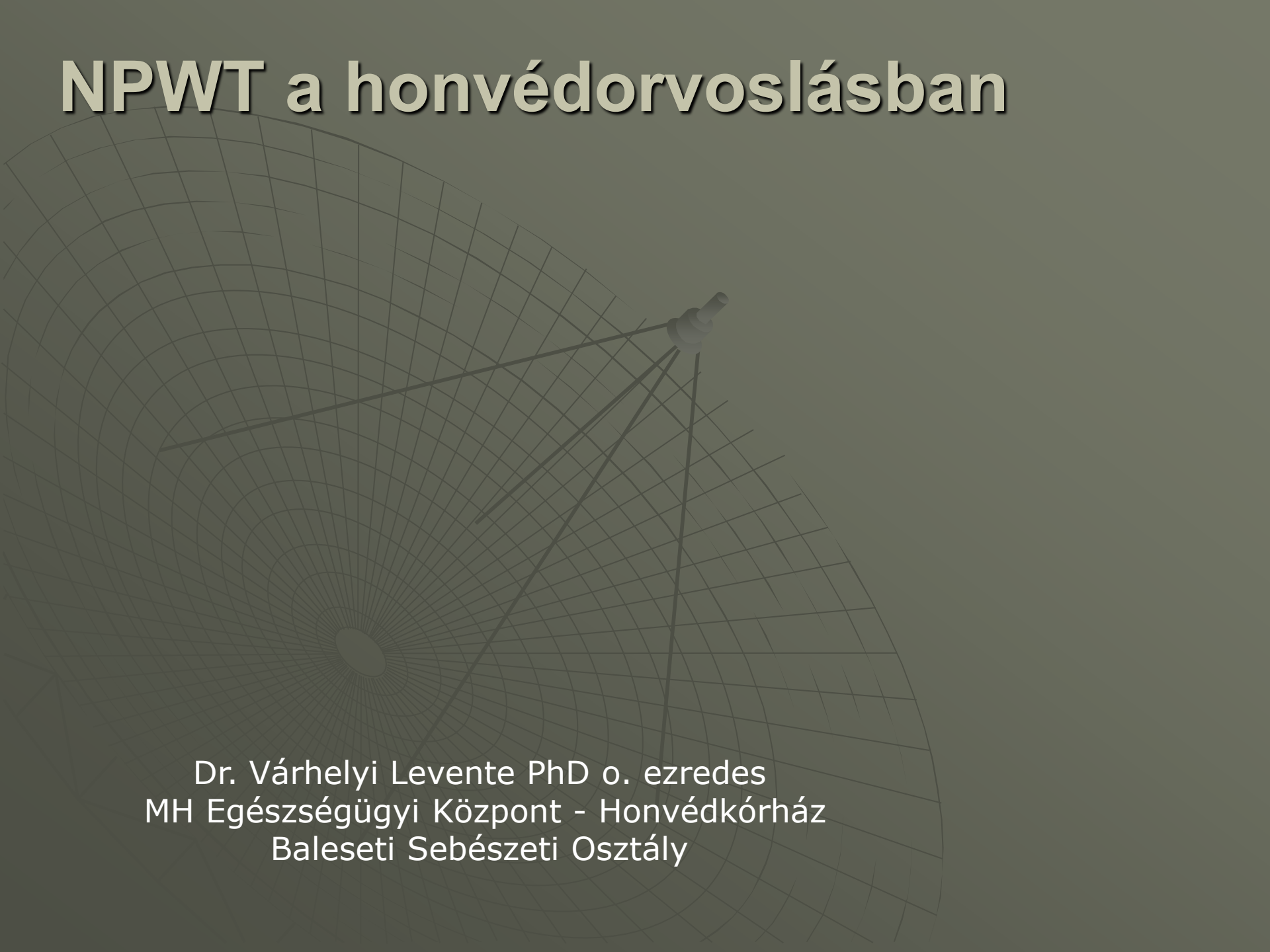

Dr. Várhelyi Levente PhD o. ezredes
MH Egészségügyi Központ - Honvédkórház
Baleseti Sebészeti Osztály

NPWT katonai alkalmazása

- Harctéri sérülések
- Nagy roncsolás
- Fokozott fertőzési hajlam
- Sebellátási nehézségek
- Transzport

NPWT békeidejű alkalmazása

- Nagy roncsolással járó sérülések
- Lágyrészkárosodások
- Fertőzött sebek
- Fekélyek
- Nyitott testüregi kezelés

NPWT osztályunk gyakorlatában

- Közel 20 éves tapasztalat
- A mindennapi sebellátási gyakorlat része
- Az eszközök mindenkor rendelkezésre állnak
- Az indikációs kör szélesedik
- Műtéti ellátás része
- Sebkezelés része
- Tudományos tevékenység témája
- Költséghatékony

Behatoló repeszszerülés



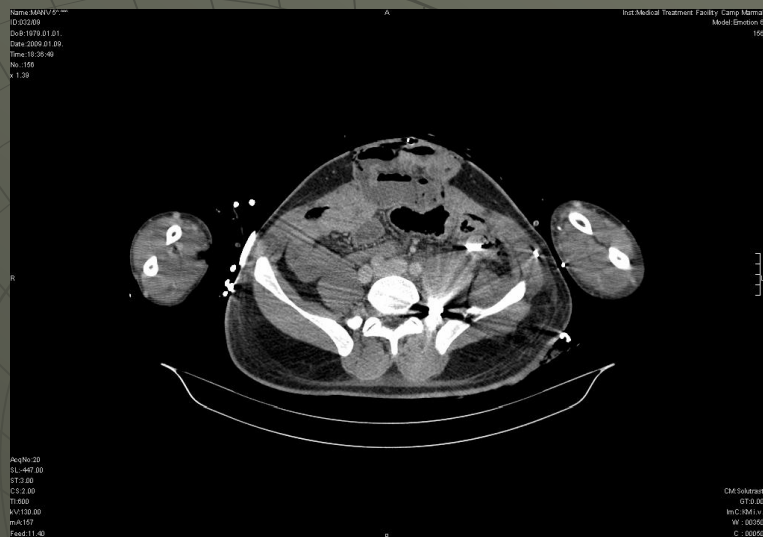

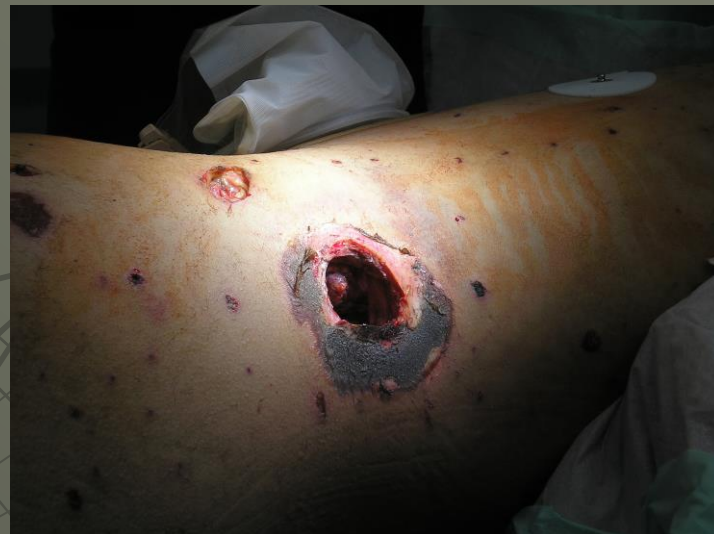

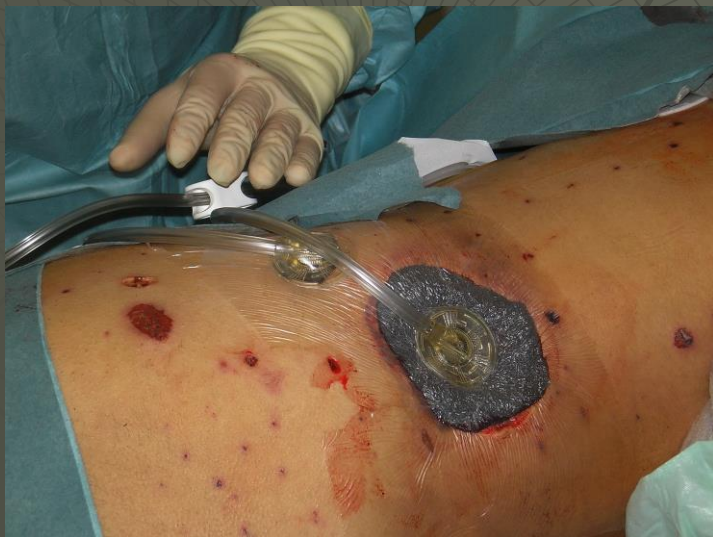

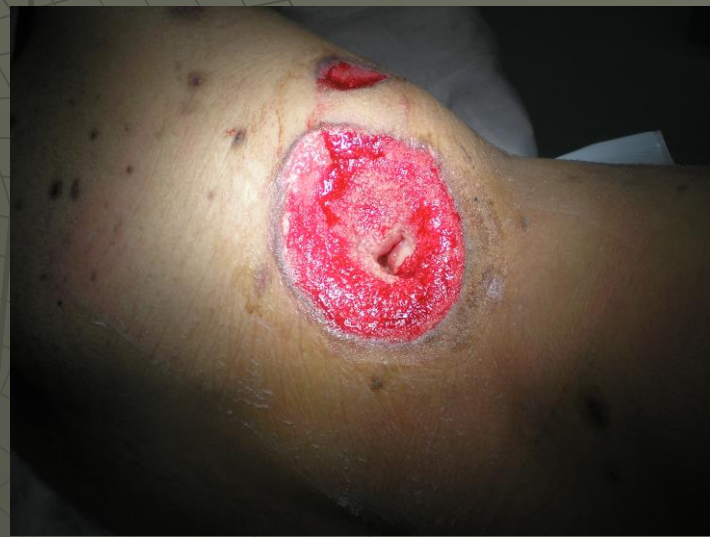

Repeszsérülés Achillestájon



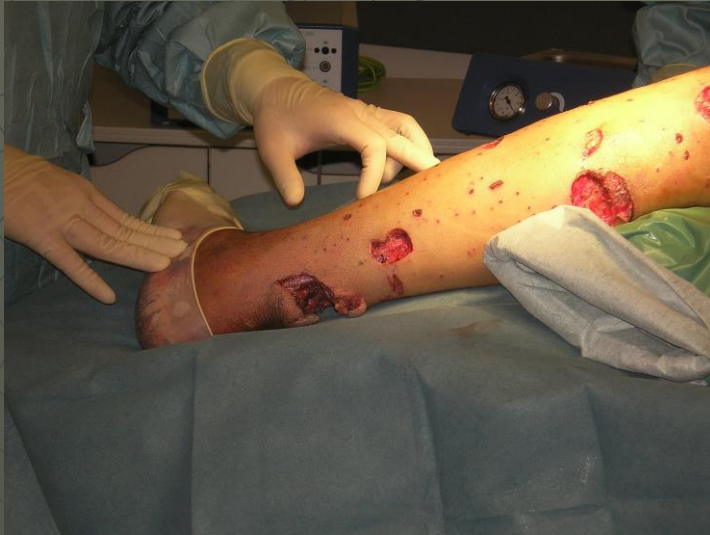

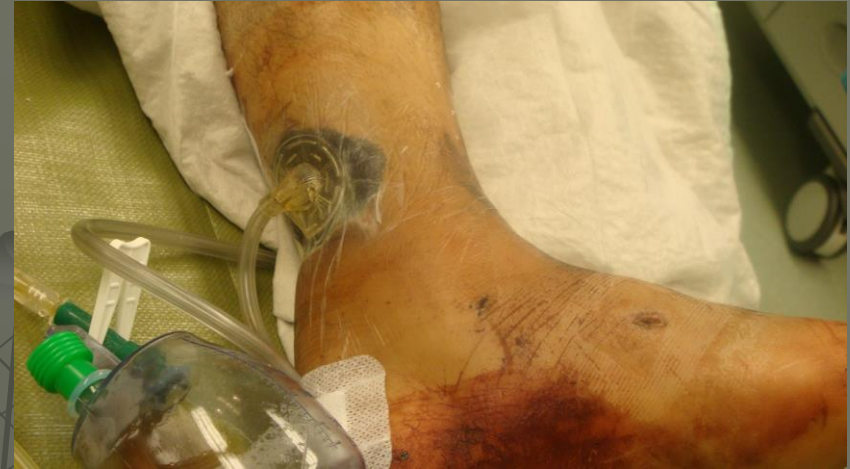

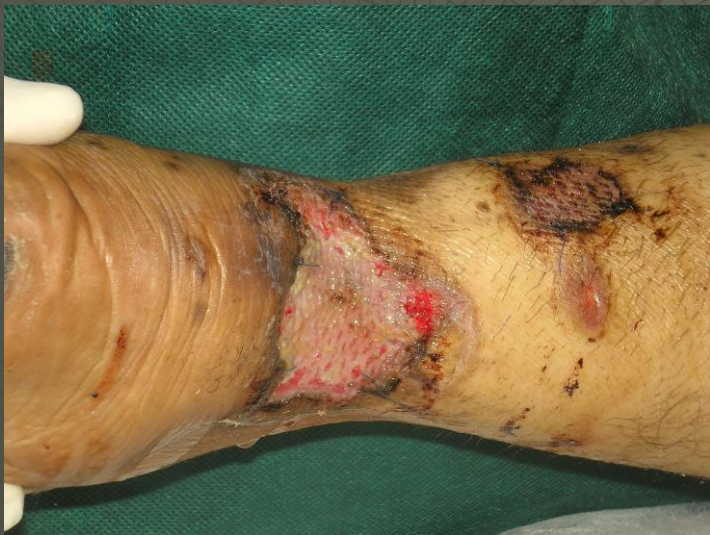

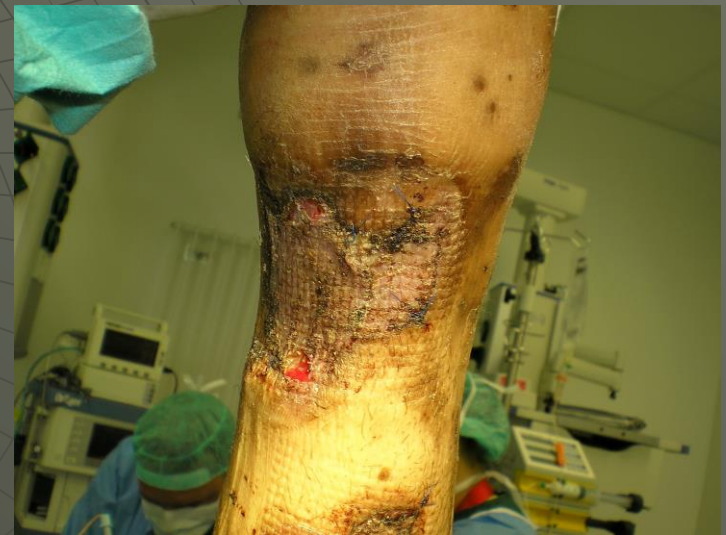

Lőtt háti sérülés



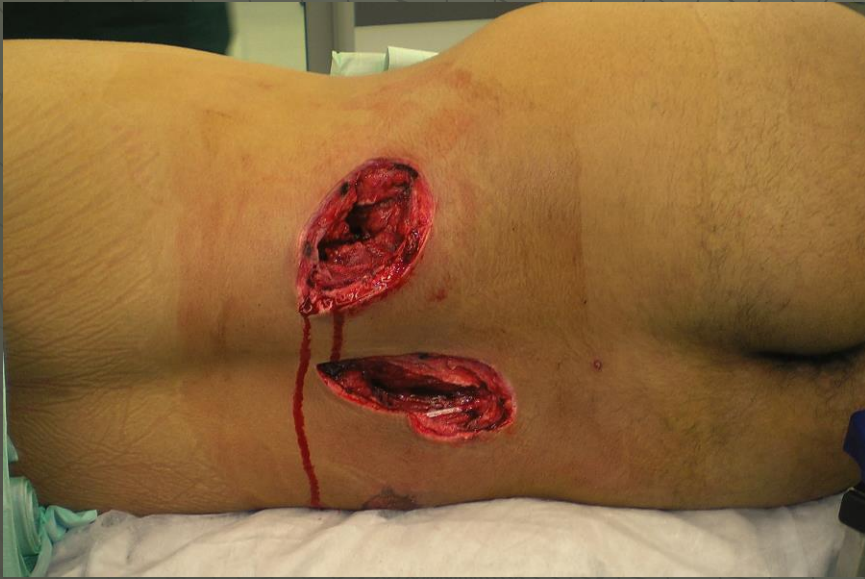

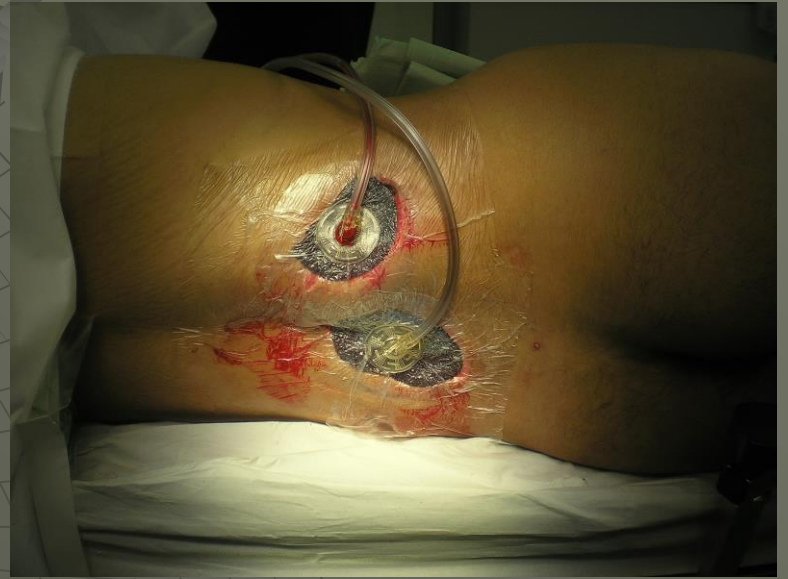

Nyílt lábszártörés



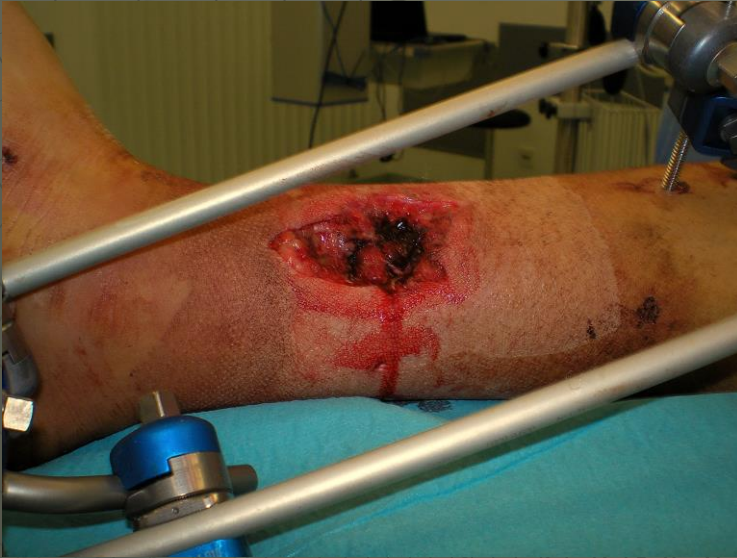

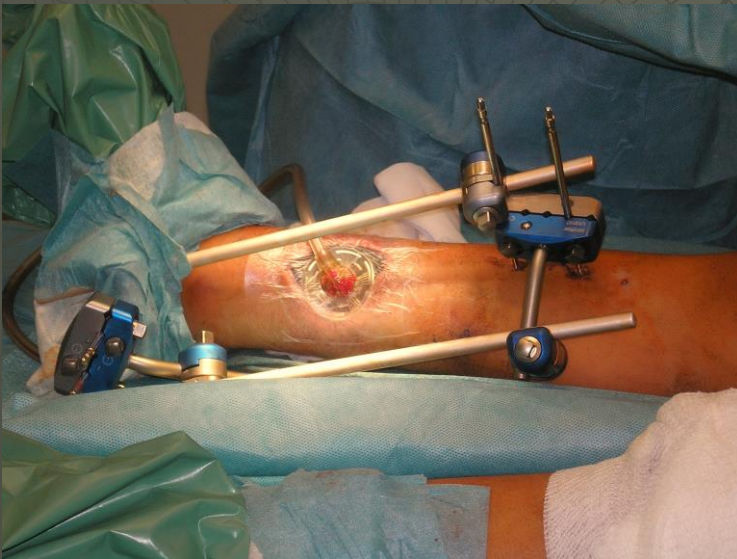

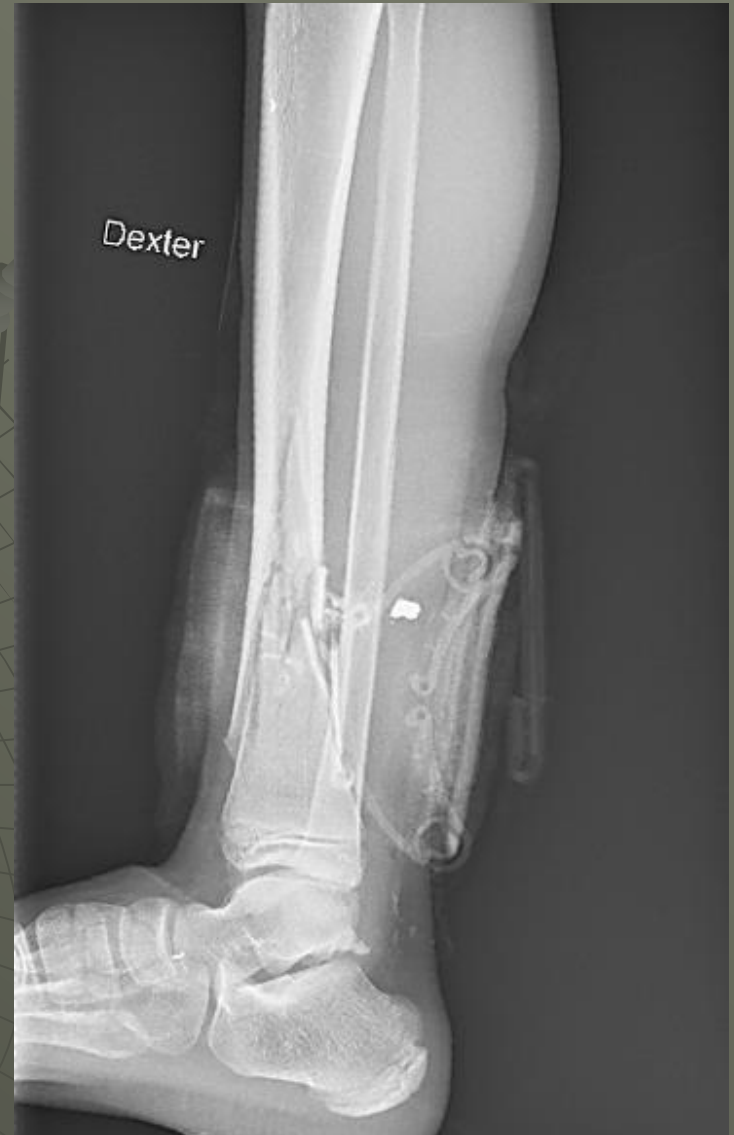

Robbanásos válltáji nyílt törés



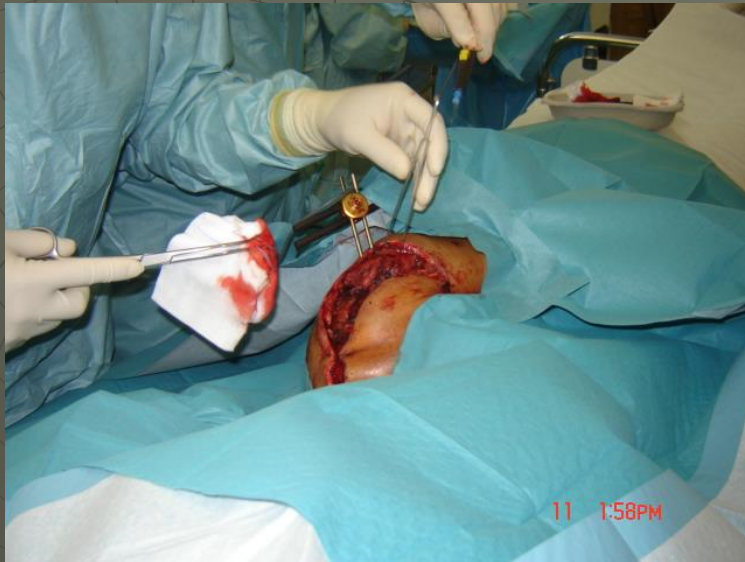

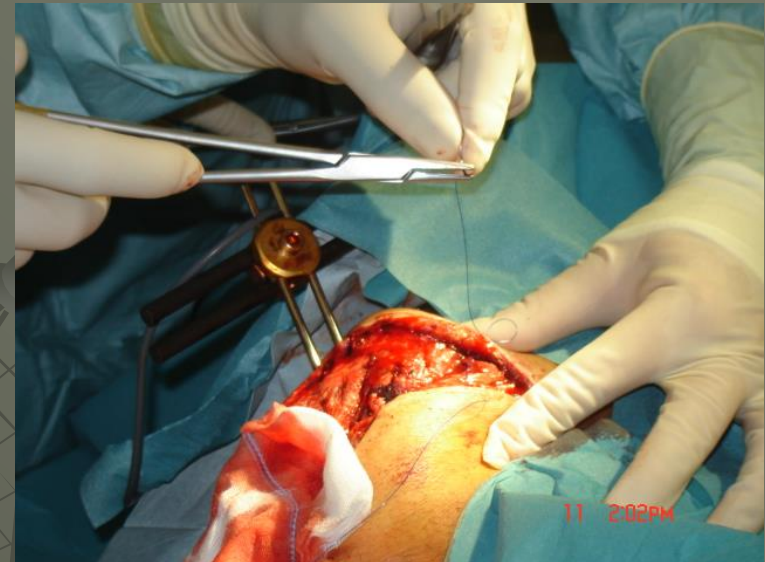

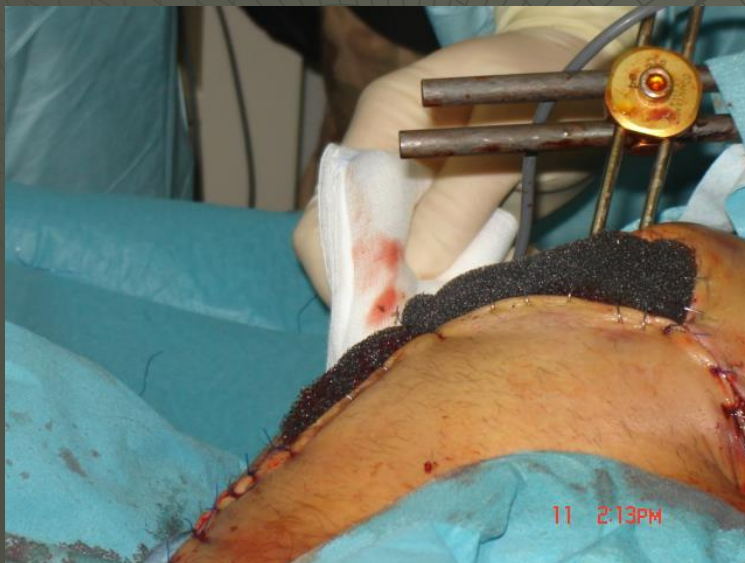

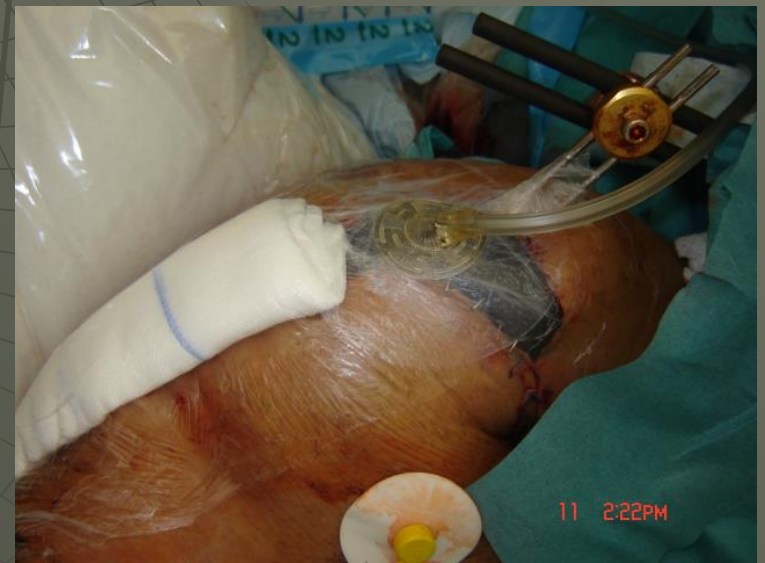

Hasi compartement



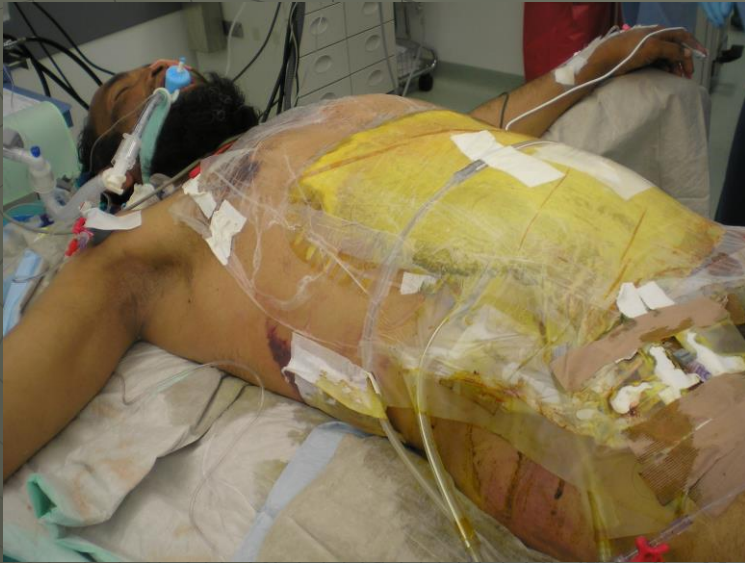

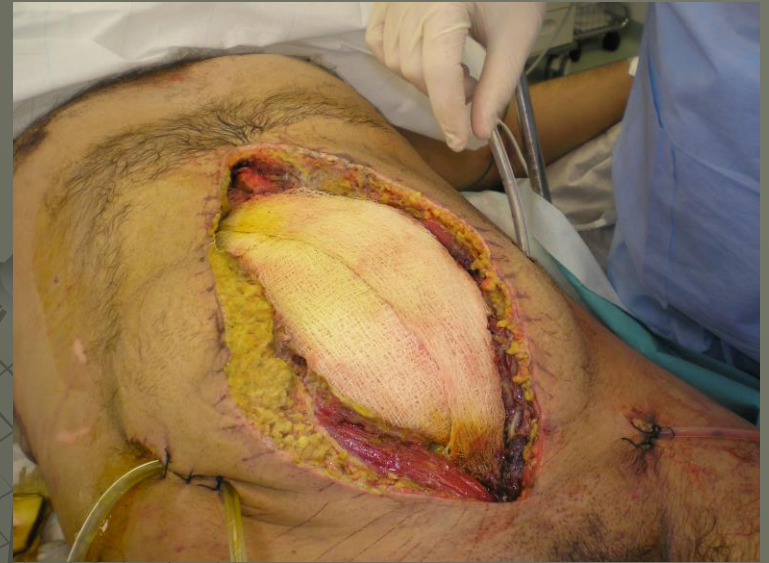

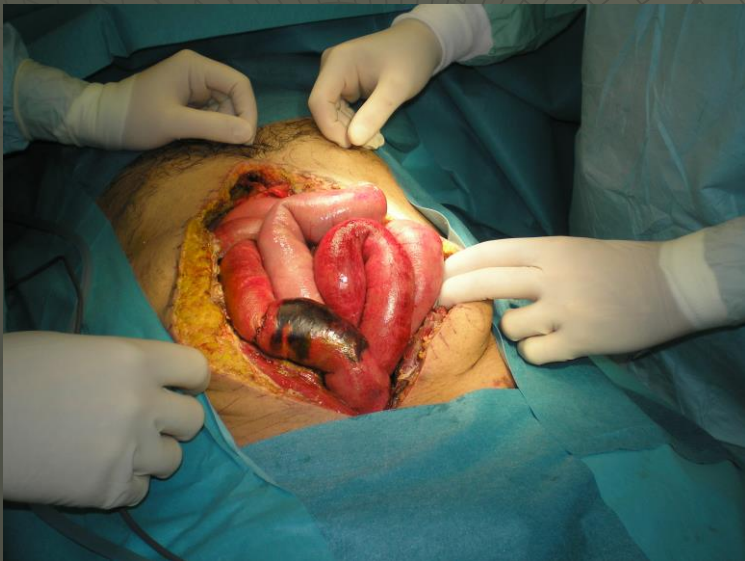

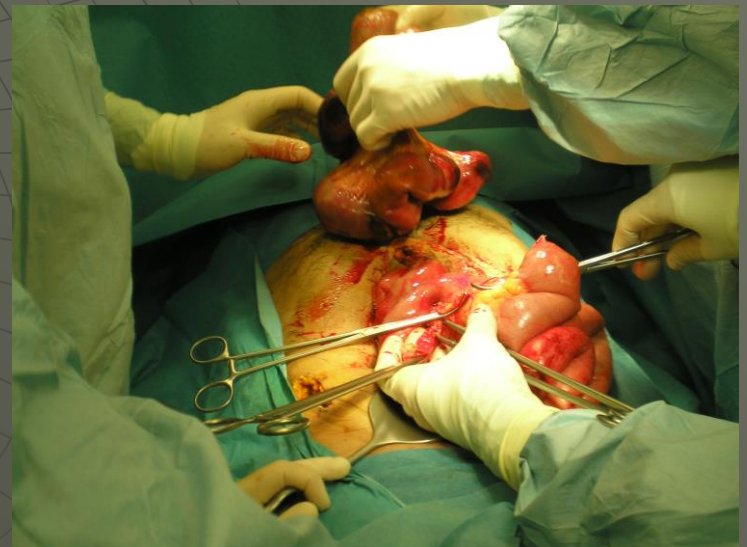

Többszörös robbanásos sérülés



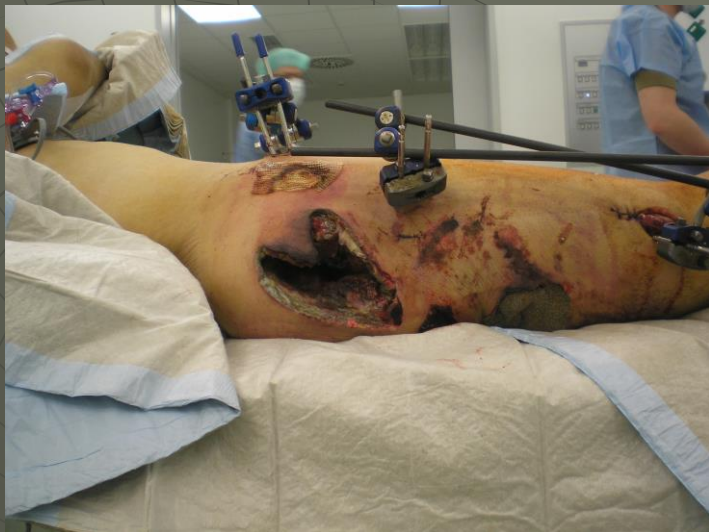

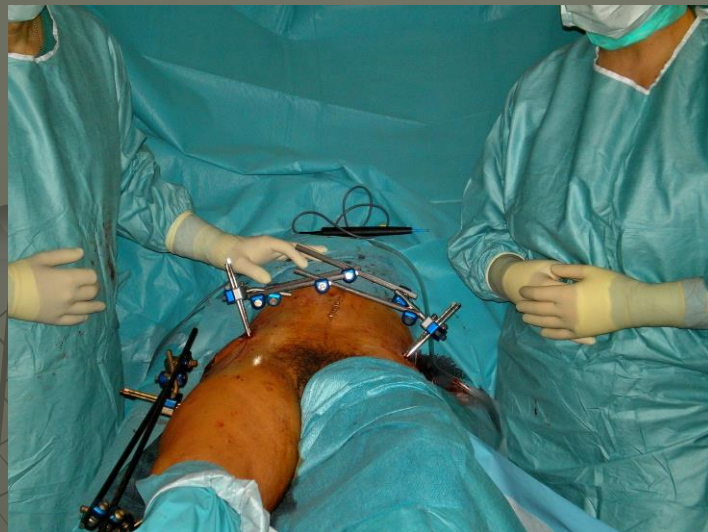

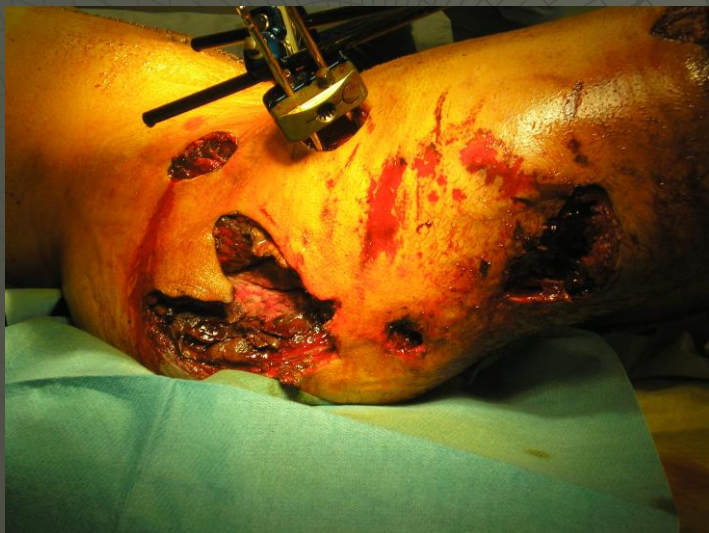

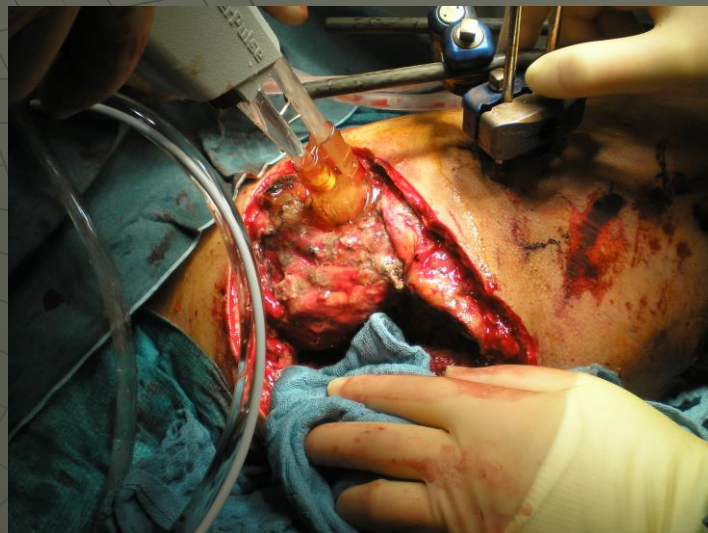

Többszörös robbanásos sérülés



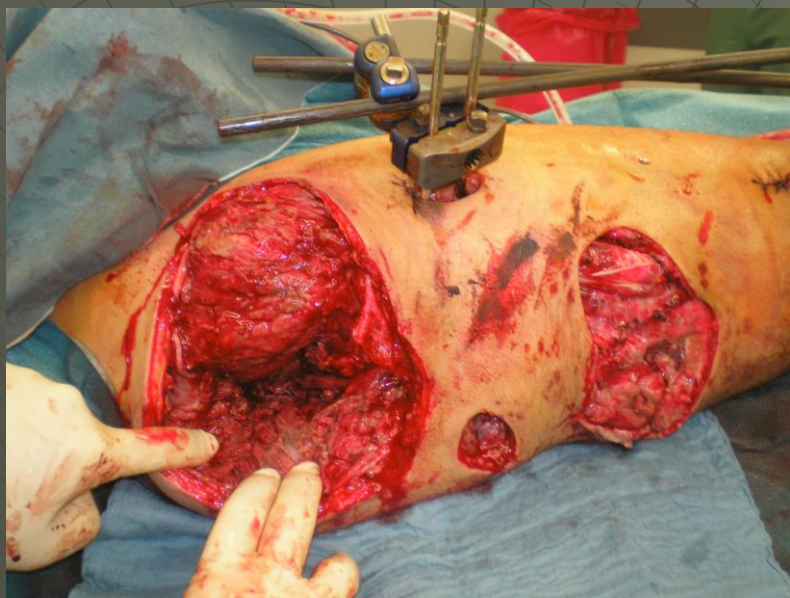

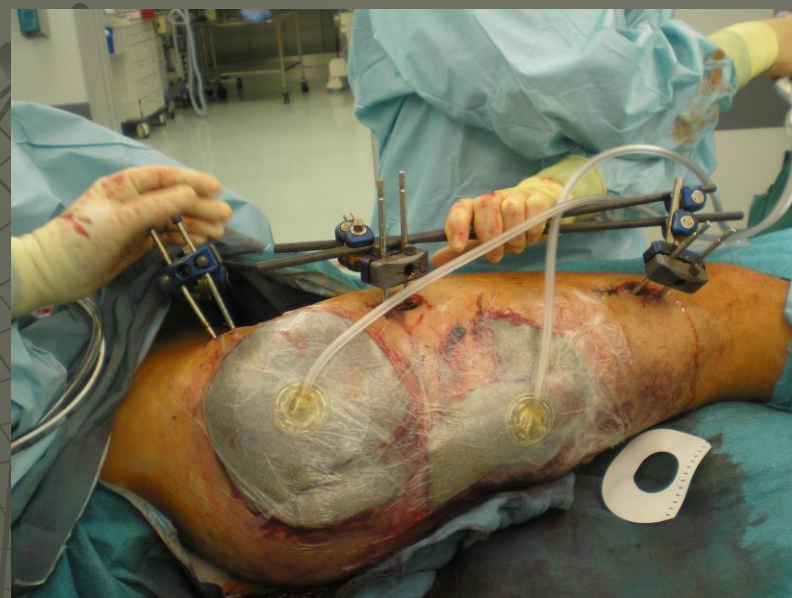

Alkar roncsolás



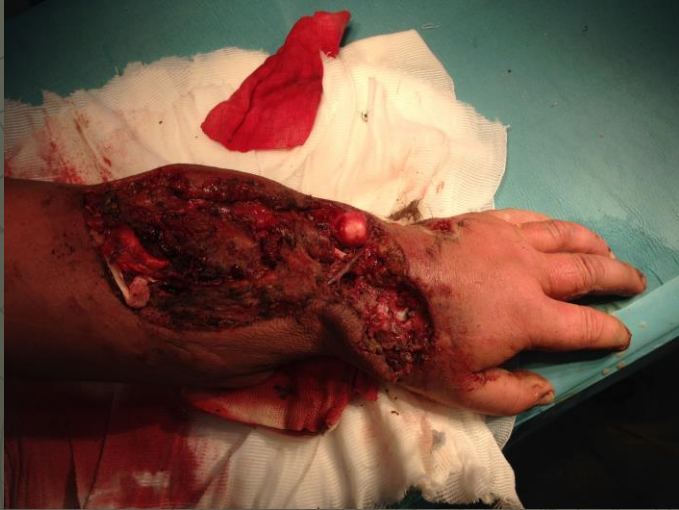

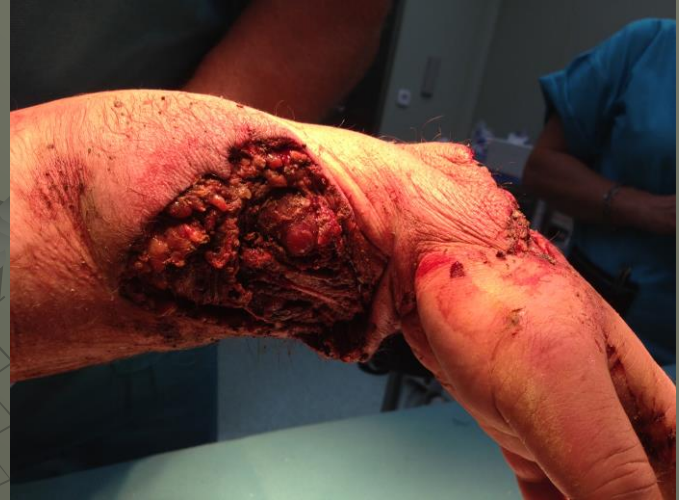

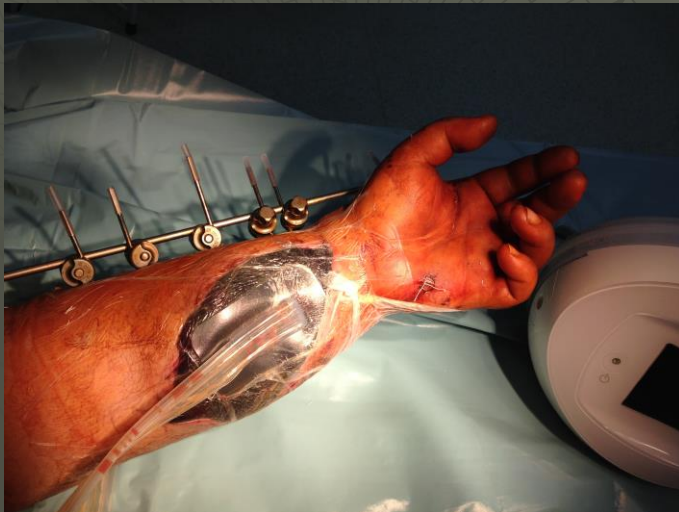

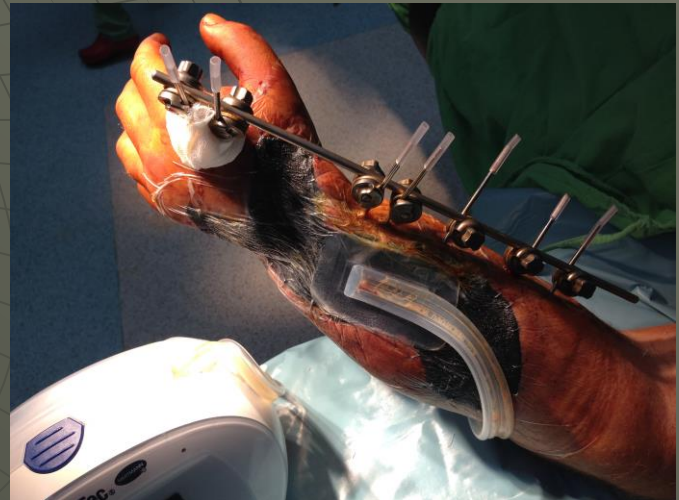

Alkar roncsolás



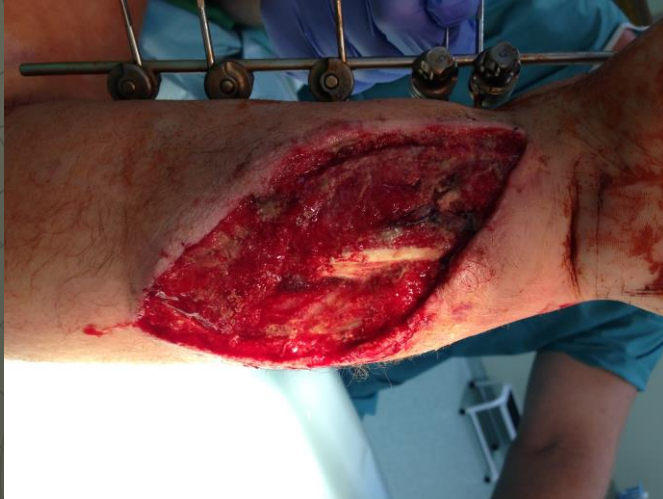

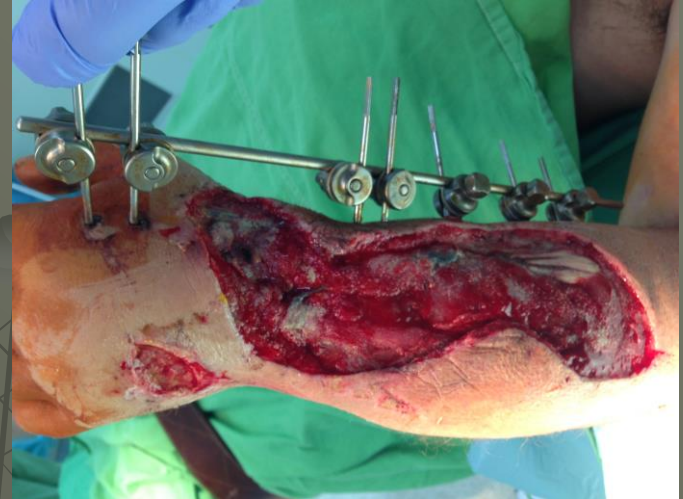

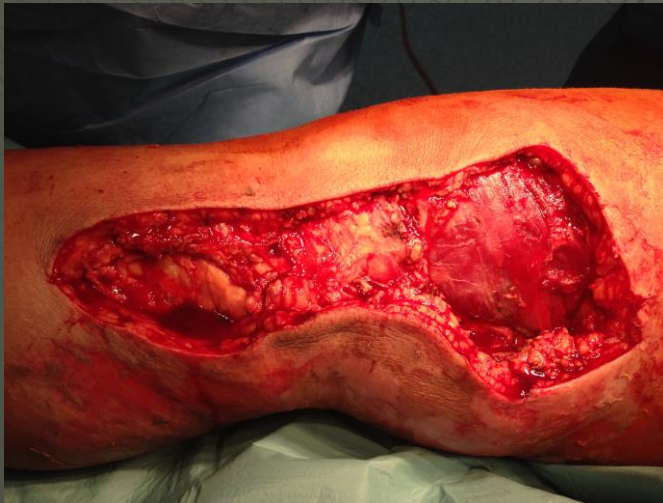

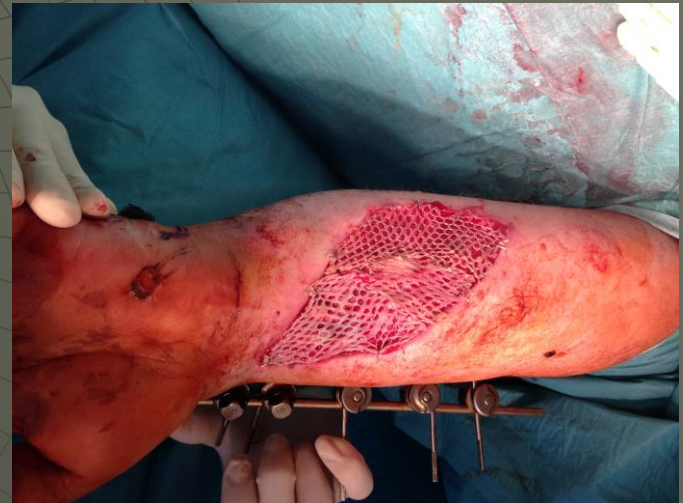

Alkar roncsolás



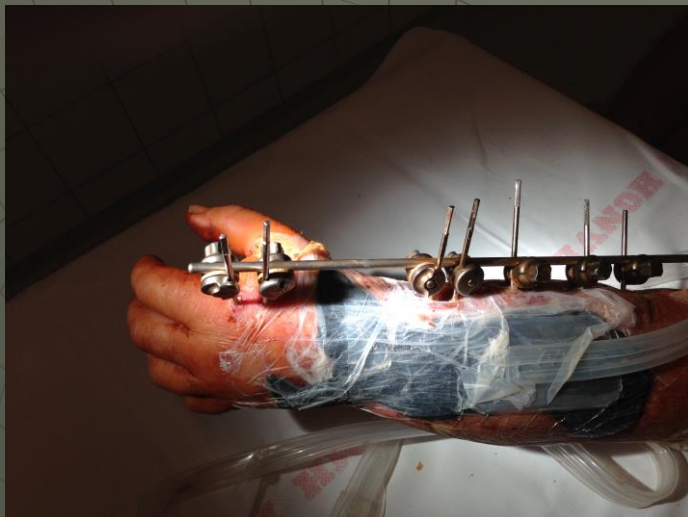

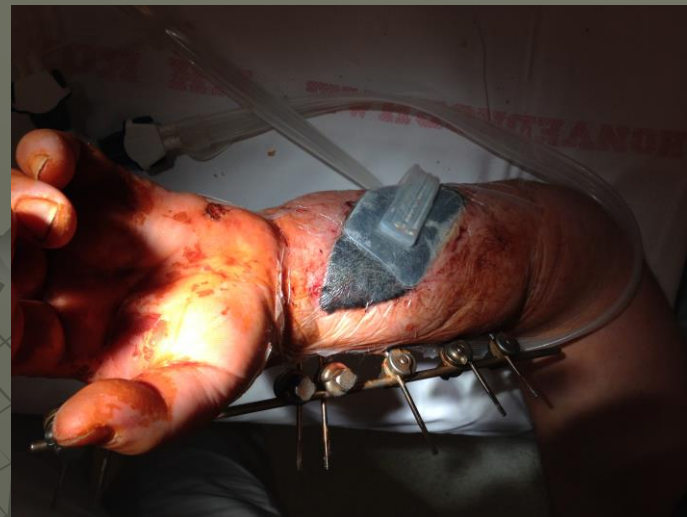

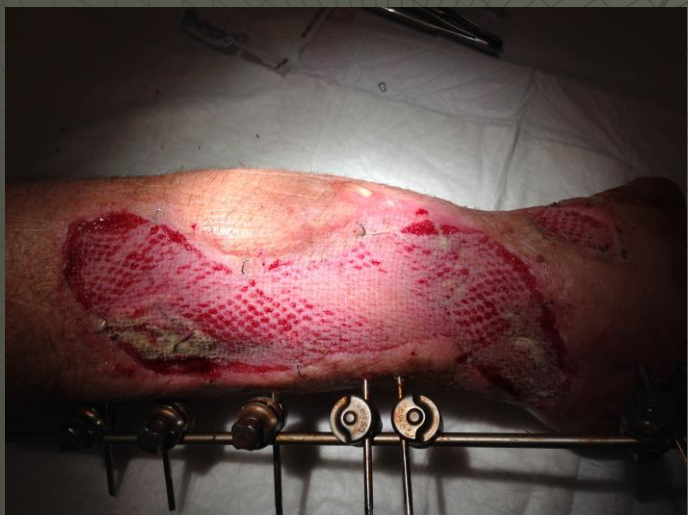

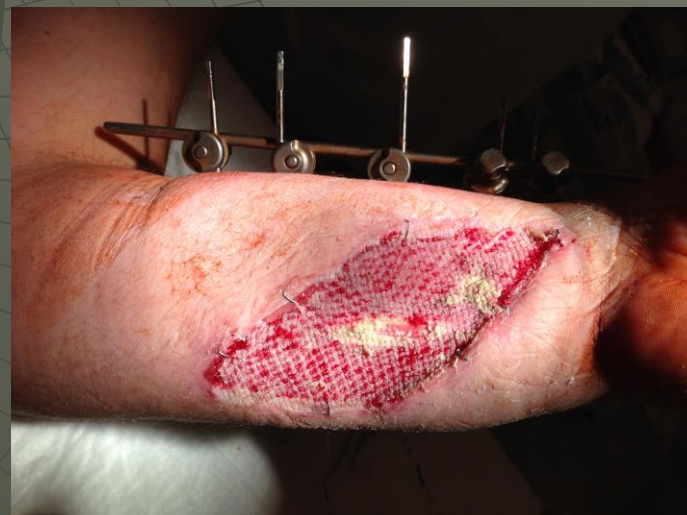

Alkar roncsolás



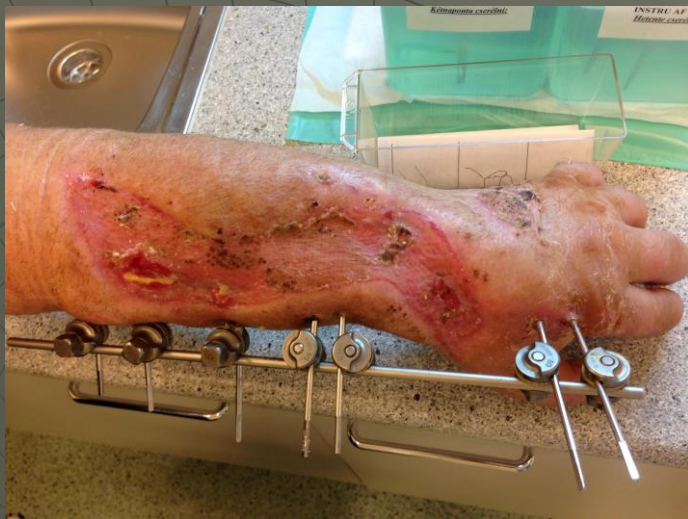

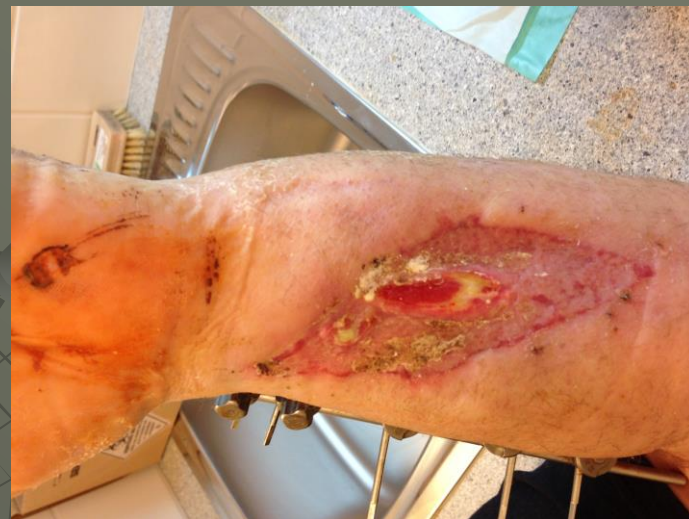

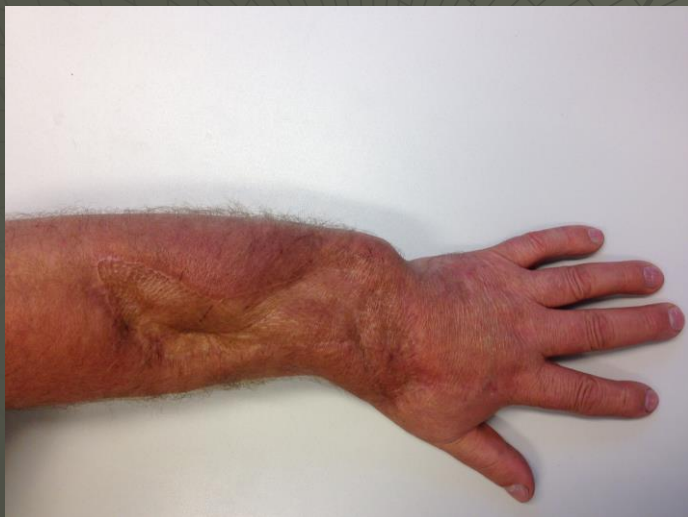

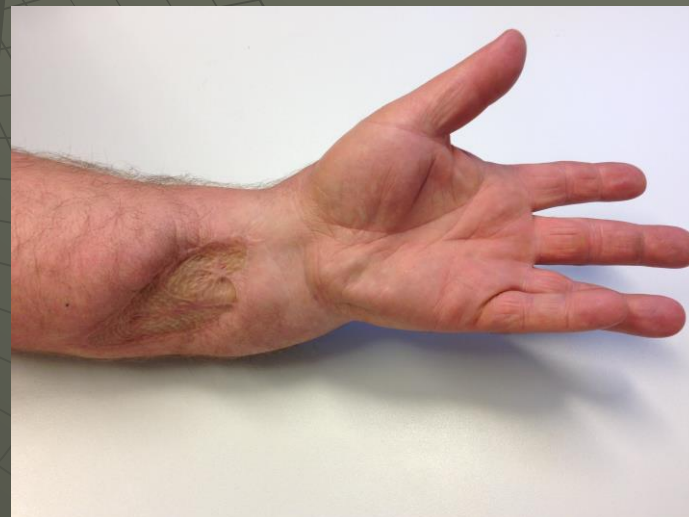

Lábszár roncsolás



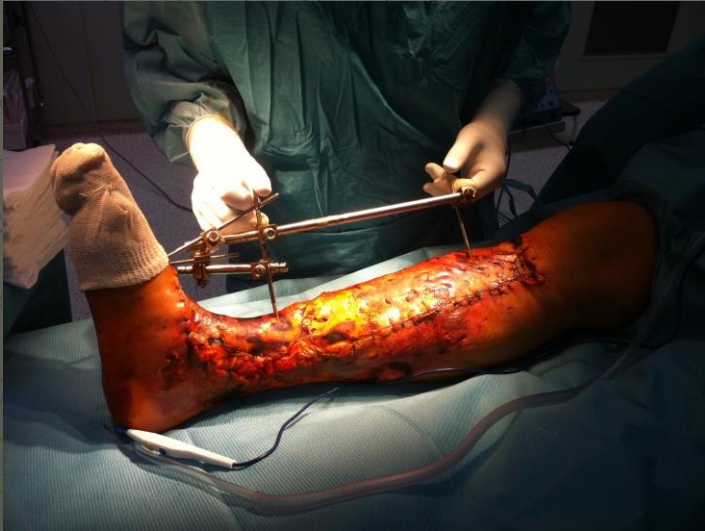

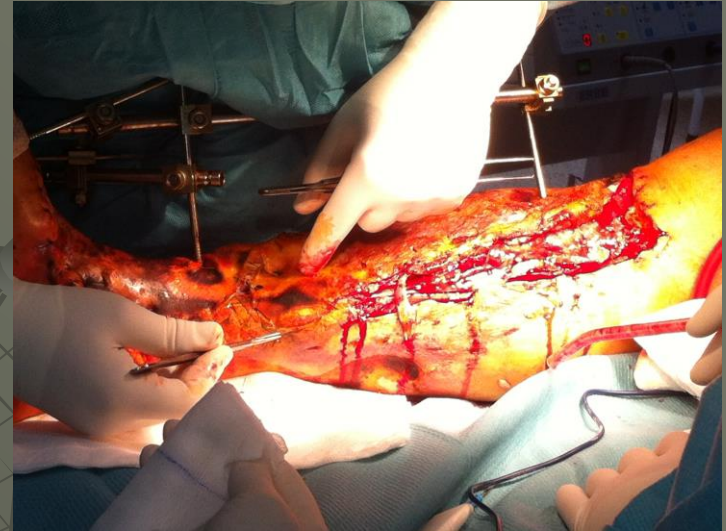

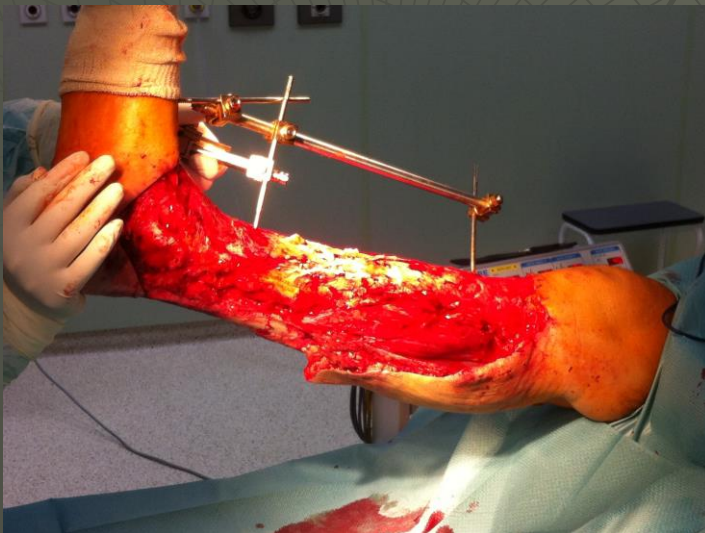

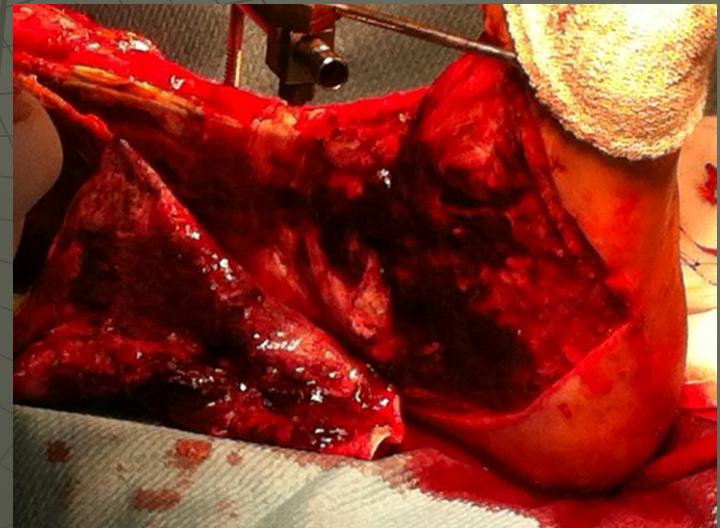

Lábszár roncsolás



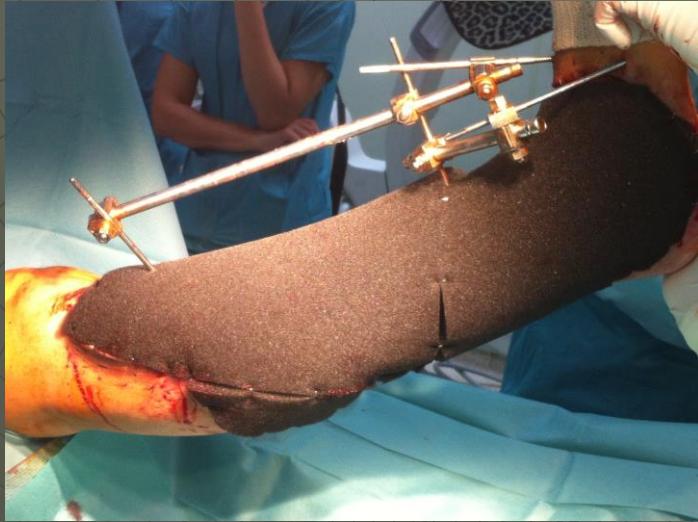

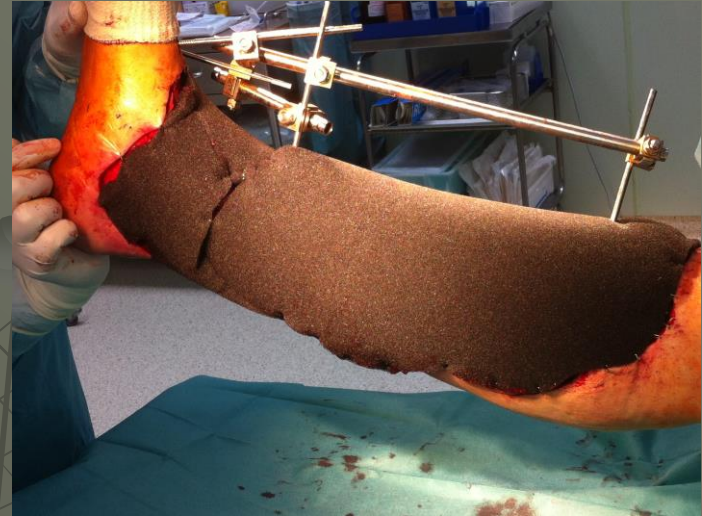

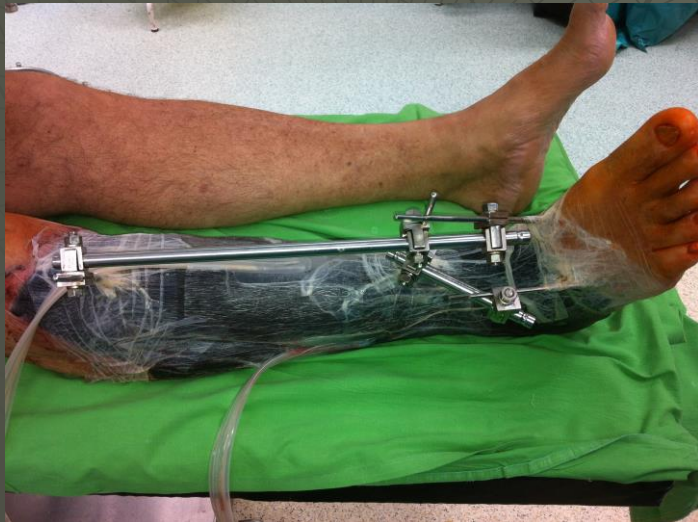

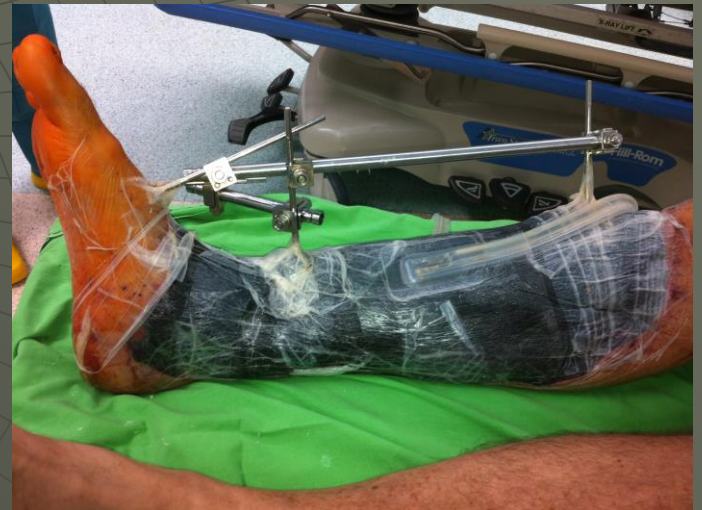

Lábszár roncsolás



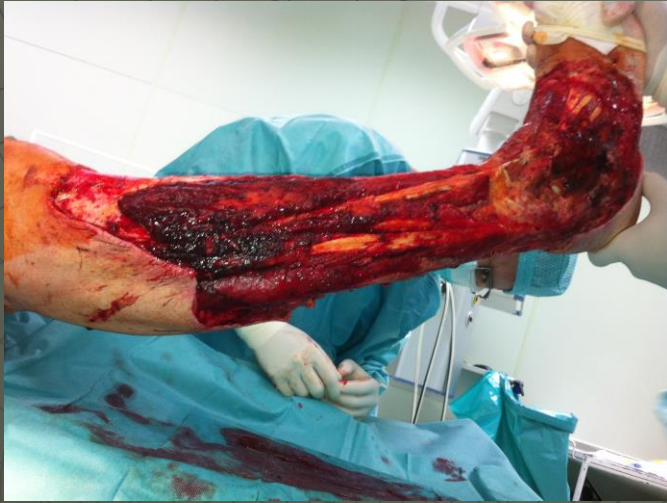

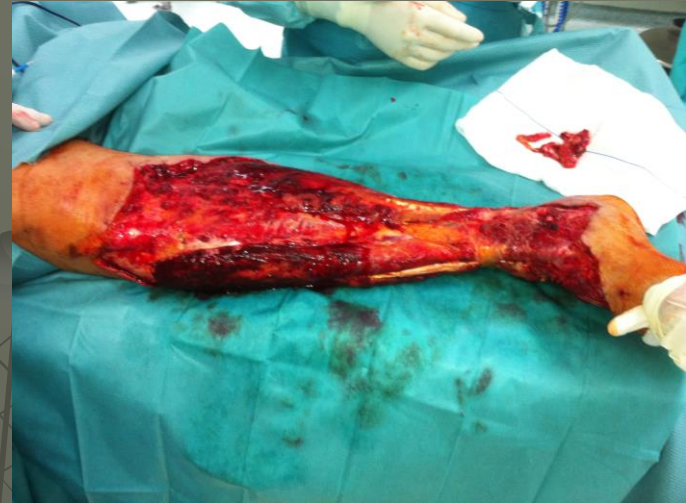

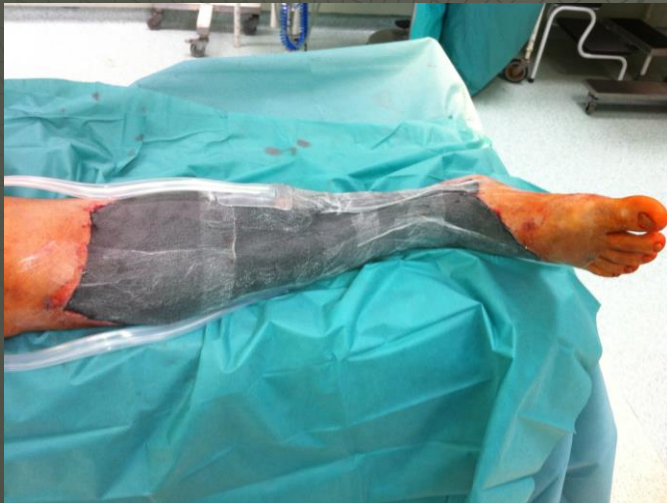

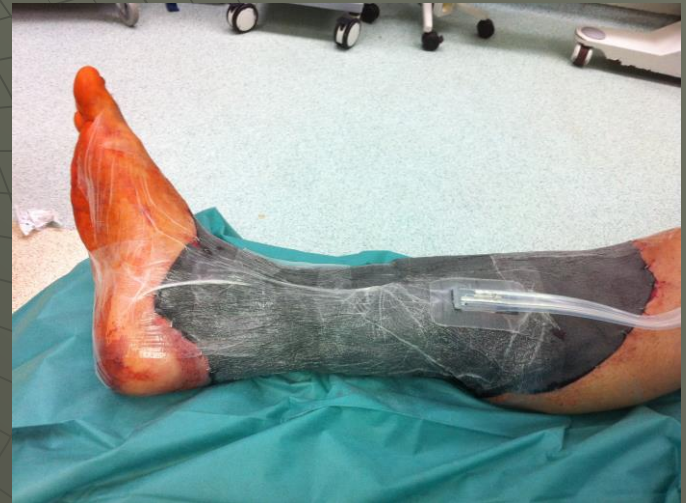

Lábszár roncsolás



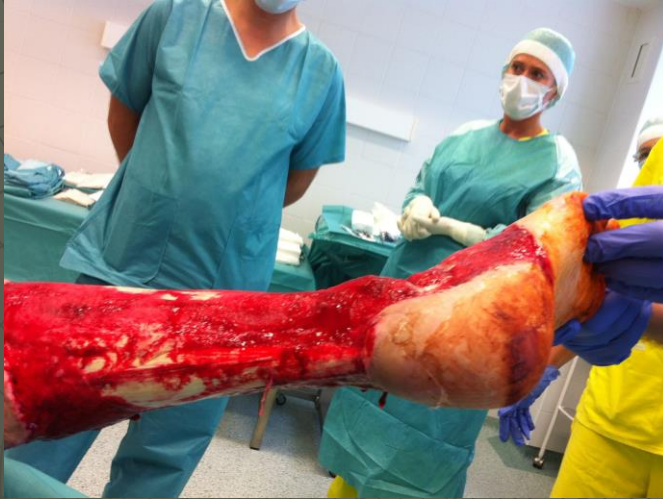

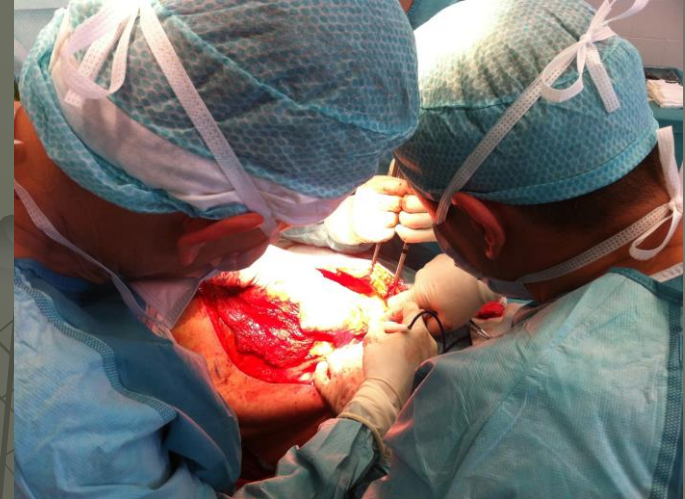

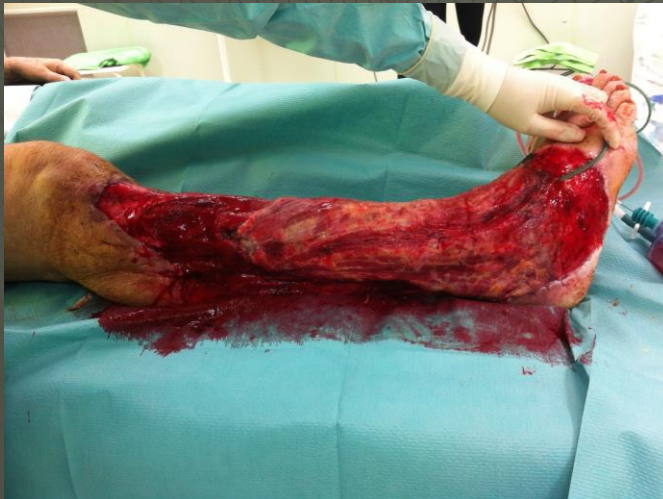

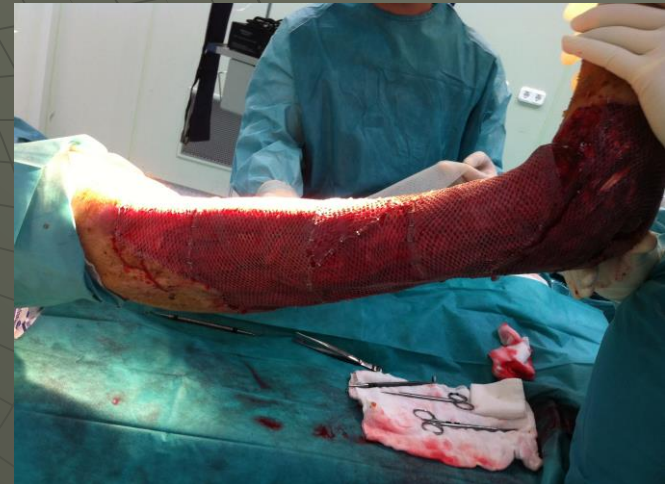

Lábszár roncsolás



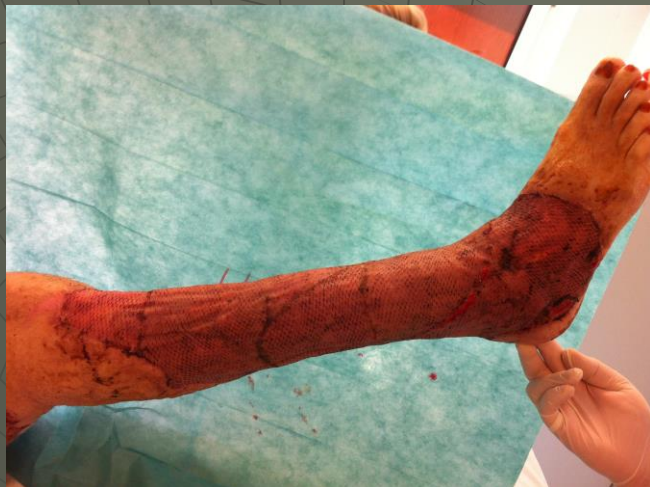

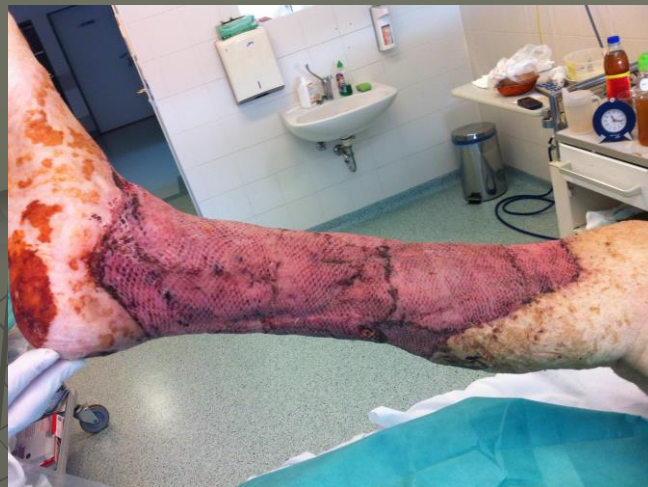

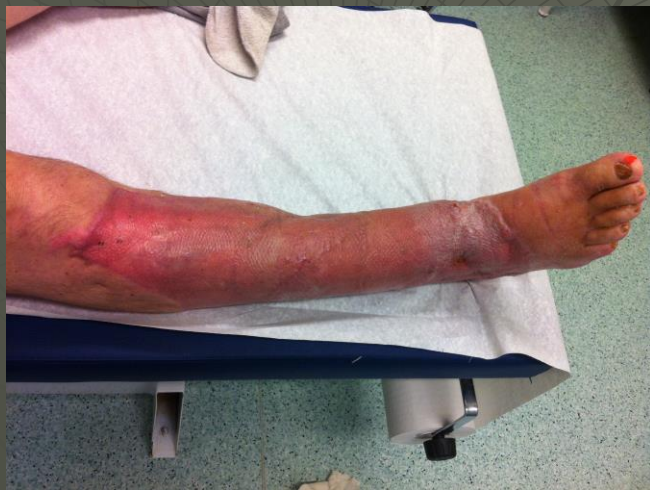

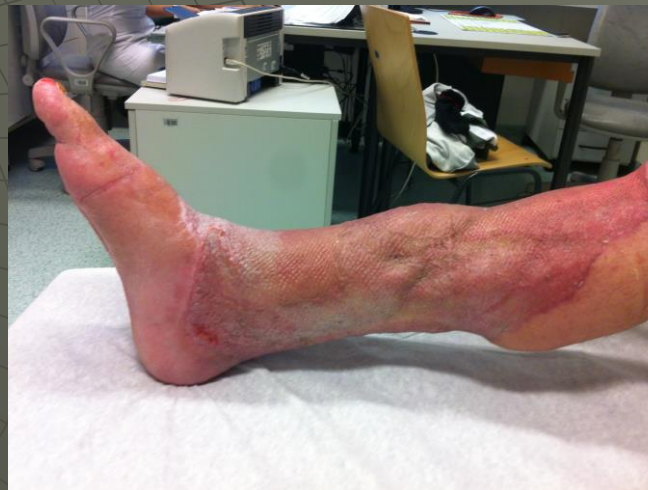

Csukló roncsolás



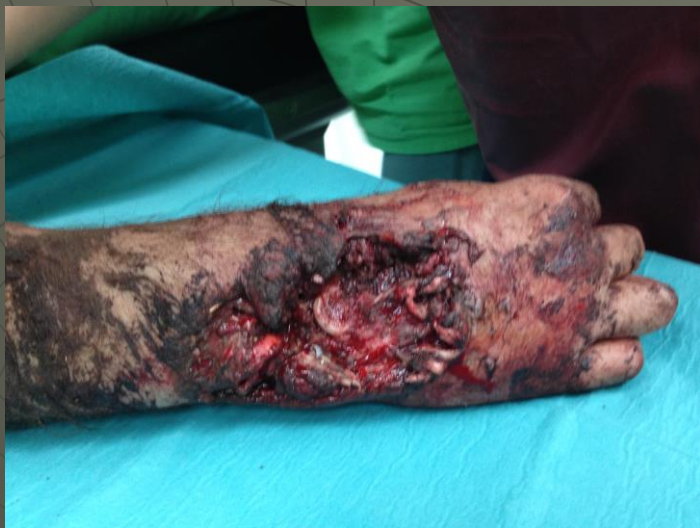

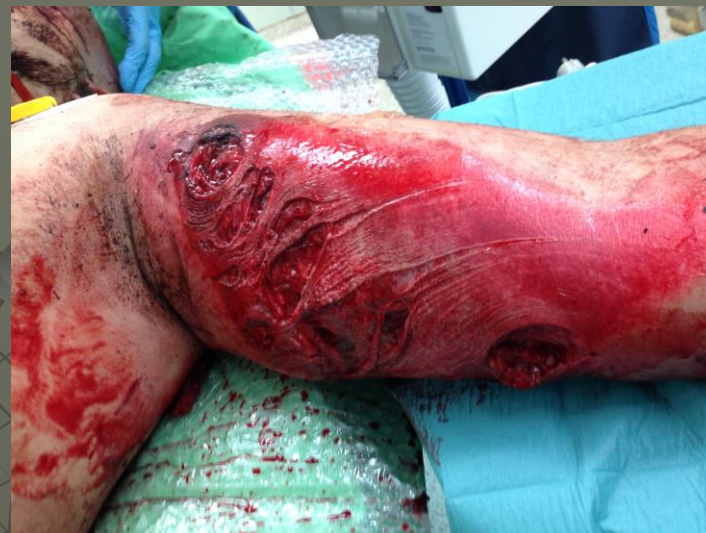

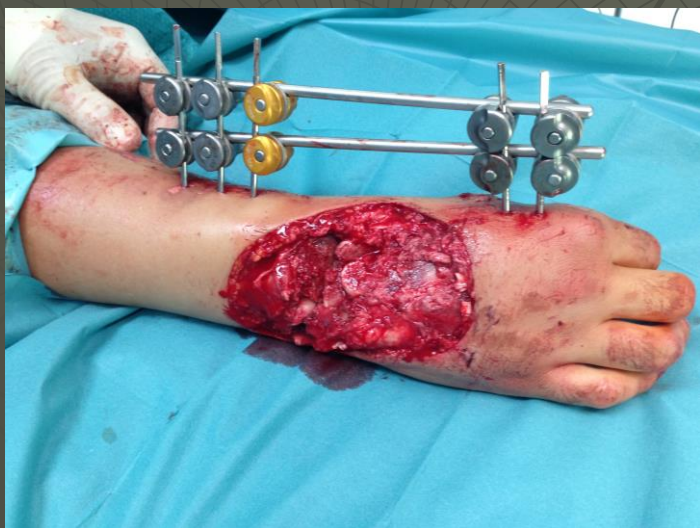

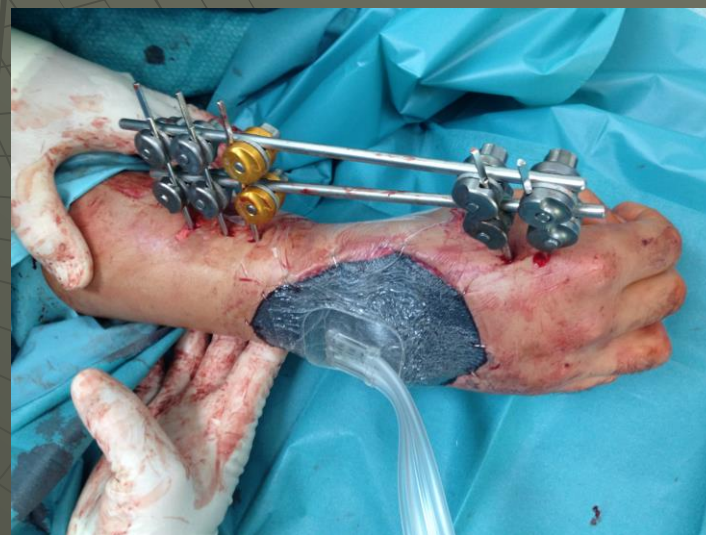

Csukló roncsolás



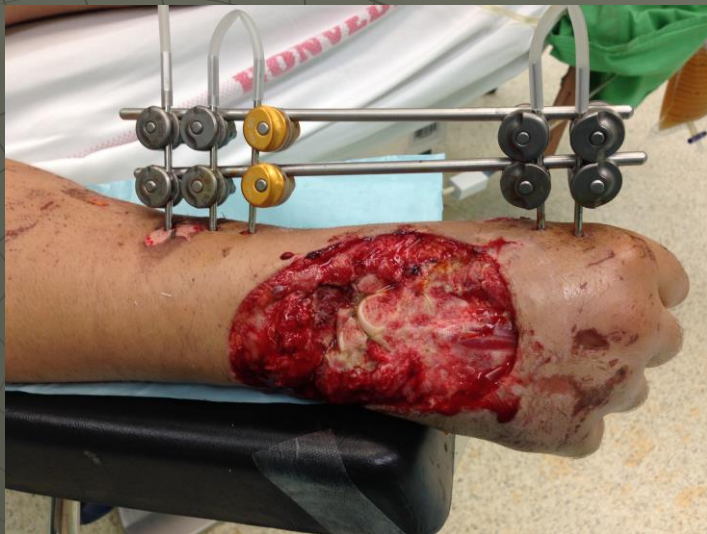

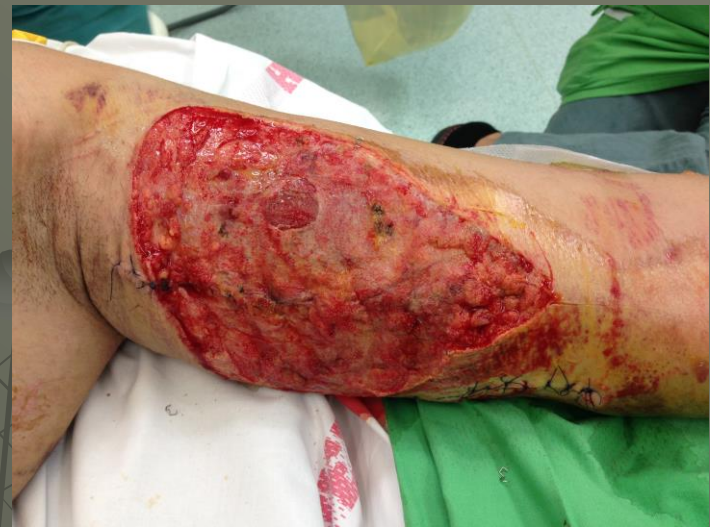

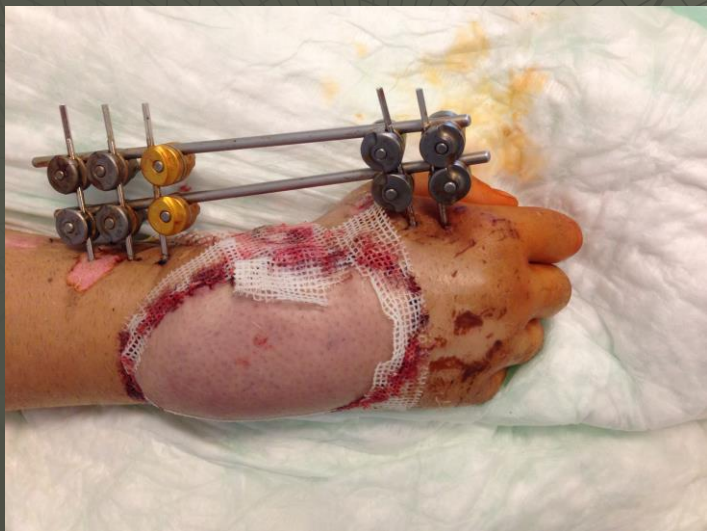

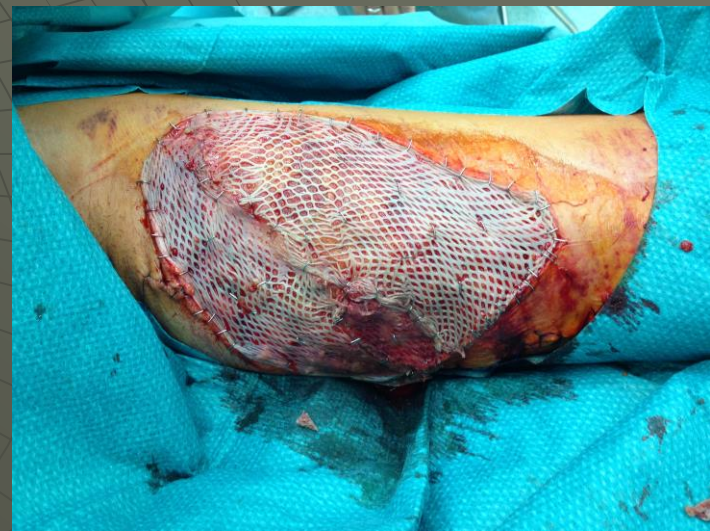

Alkar compartment szindróma



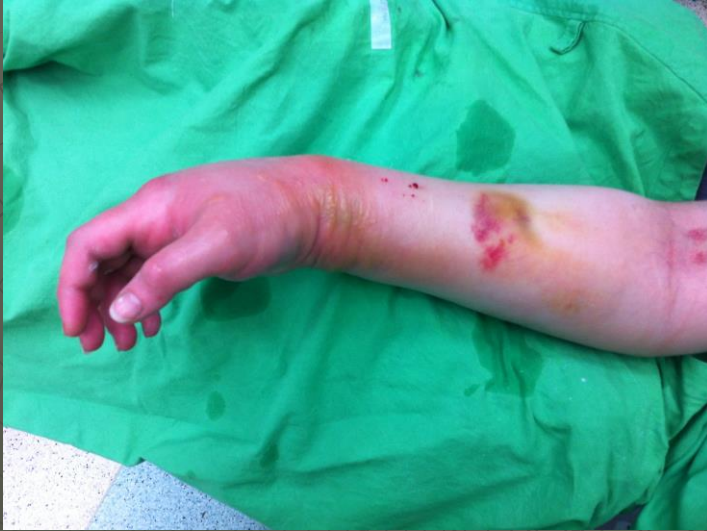

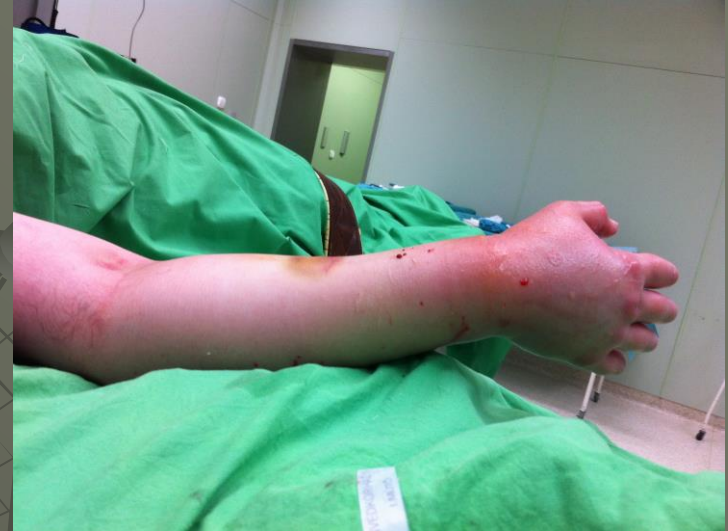

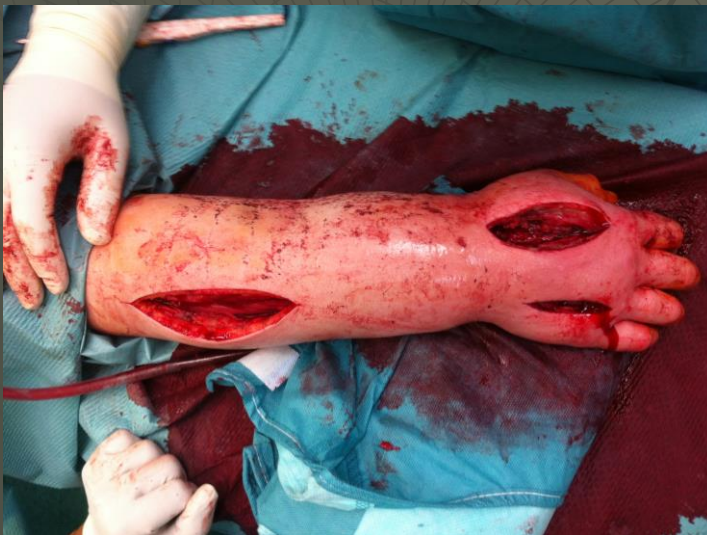

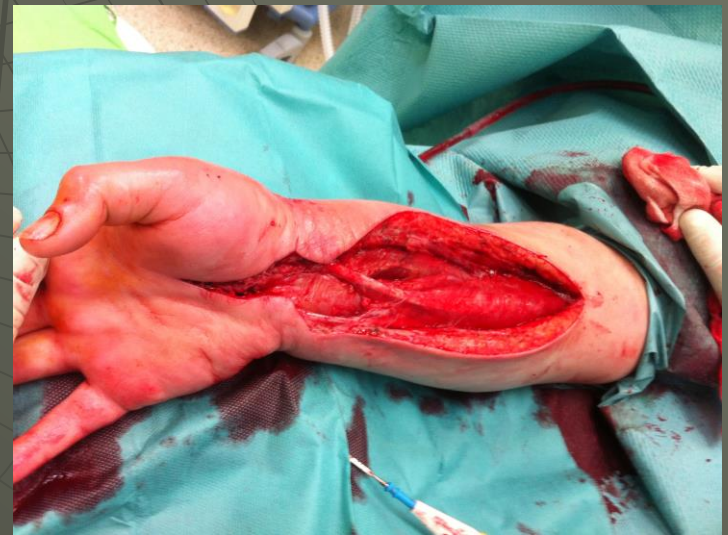

Alkar compartment szindróma



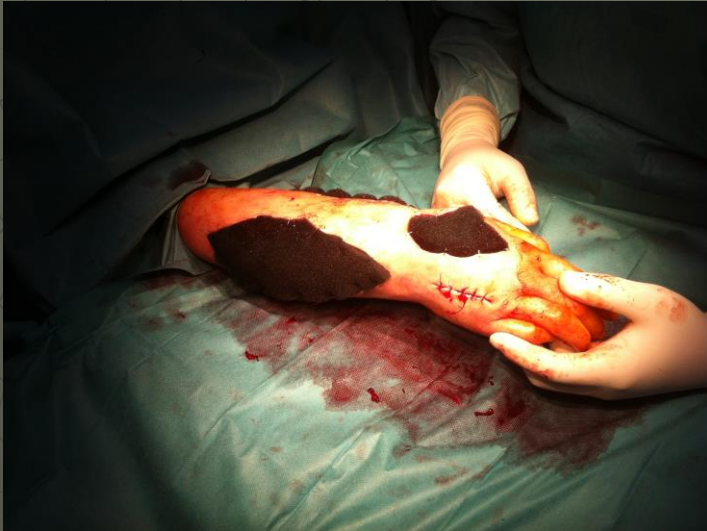

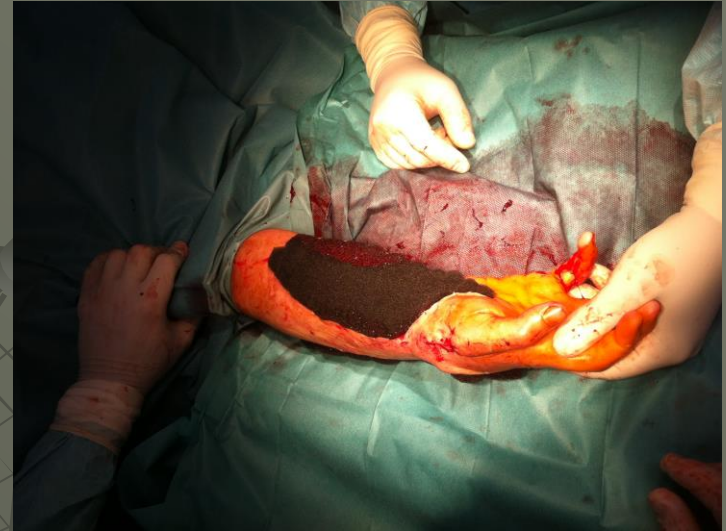

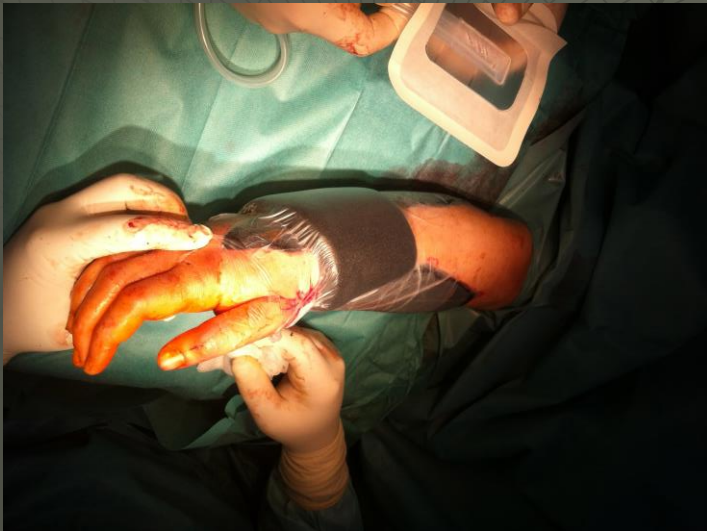

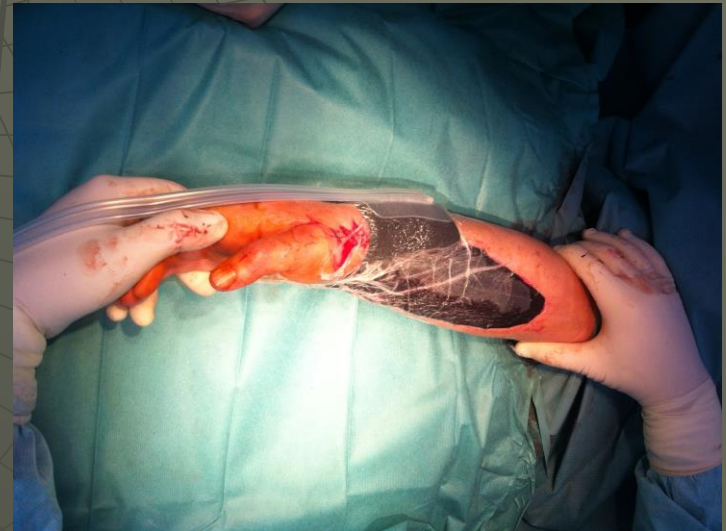

Kéz roncsolás



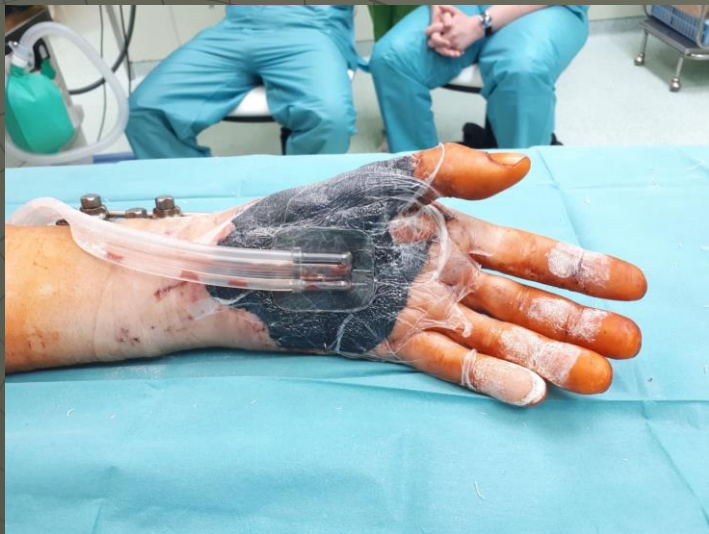

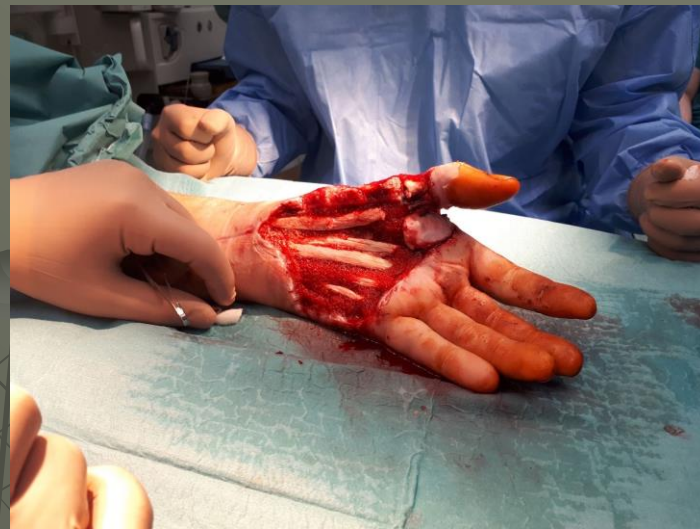

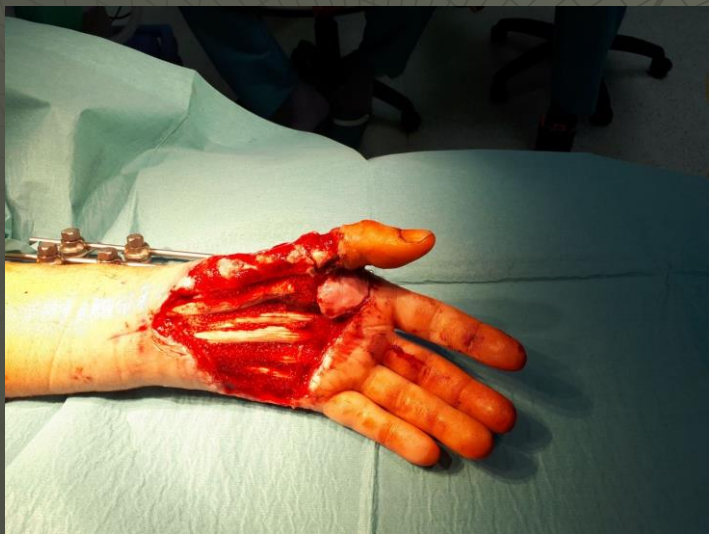

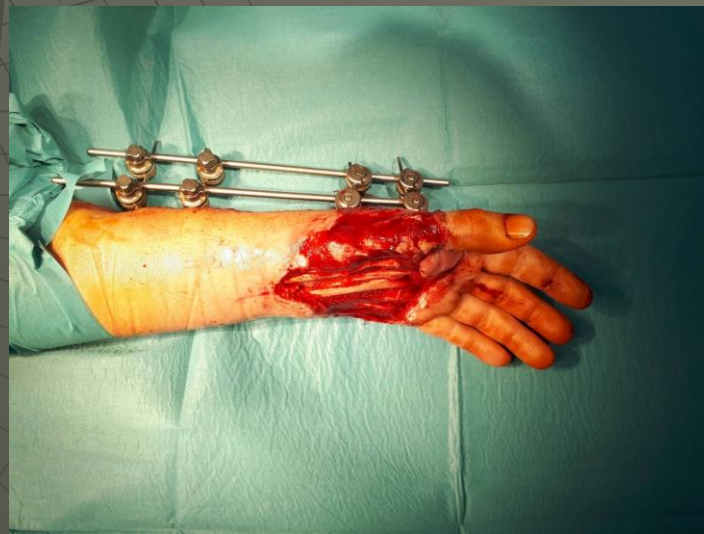

Covid-19 pandémia

- ◆ Vírus hatása az immunrendszerre
- ◆ Direkt Covid szövődmények
- ◆ Szteroidkezelés
- ◆ Betegek Covid osztályokon
- ◆ Sebészi ellátás hiányosságai
- ◆ Műtéti kapacitás csökkenés
- ◆ Betegmegjelenések csökkenése
- ◆ Kontroll vizsgálatok elmaradása

TPR és lágyrész suppuratio



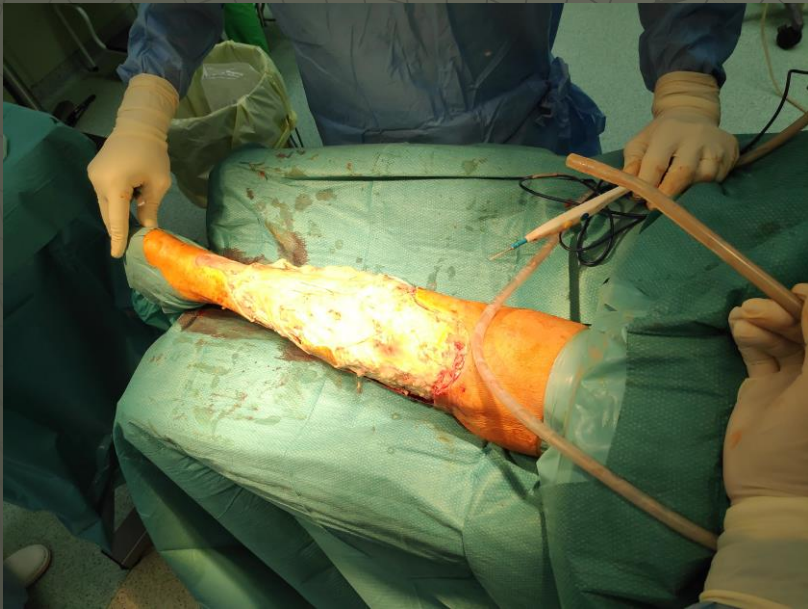

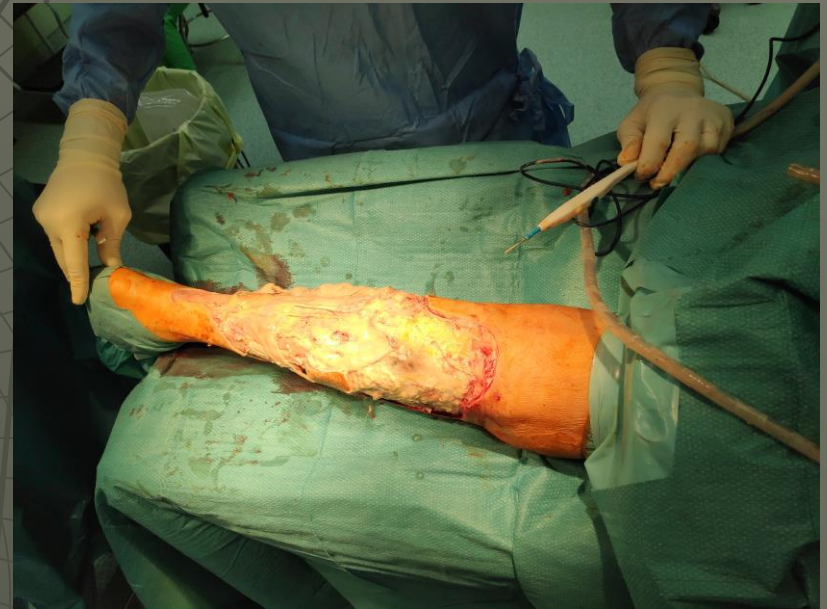

TPR és lágyrész suppuratio



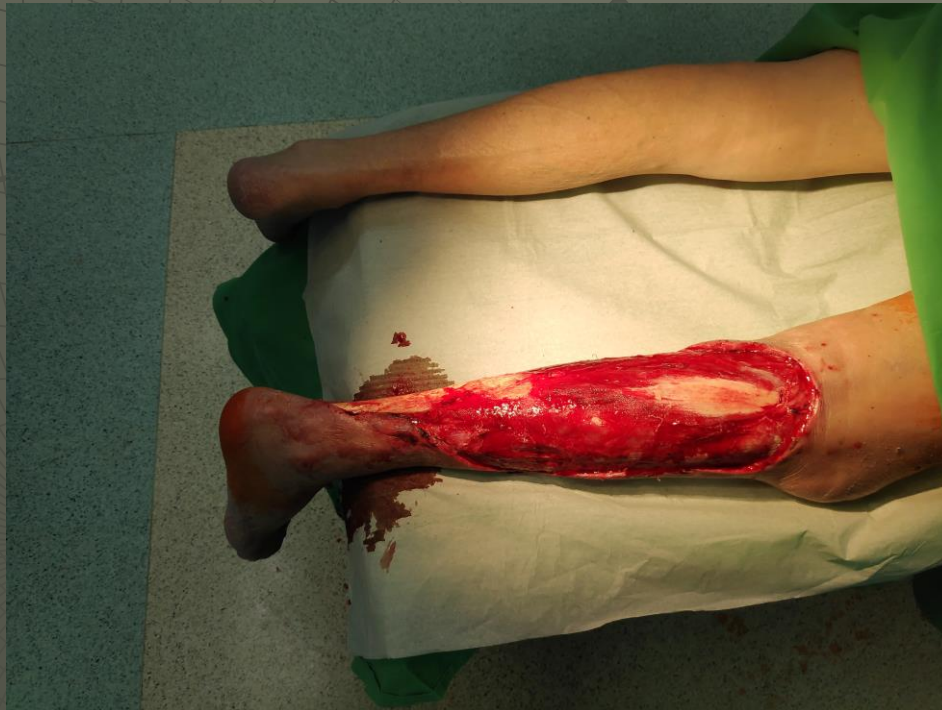

TPR és lágyrész suppuratio



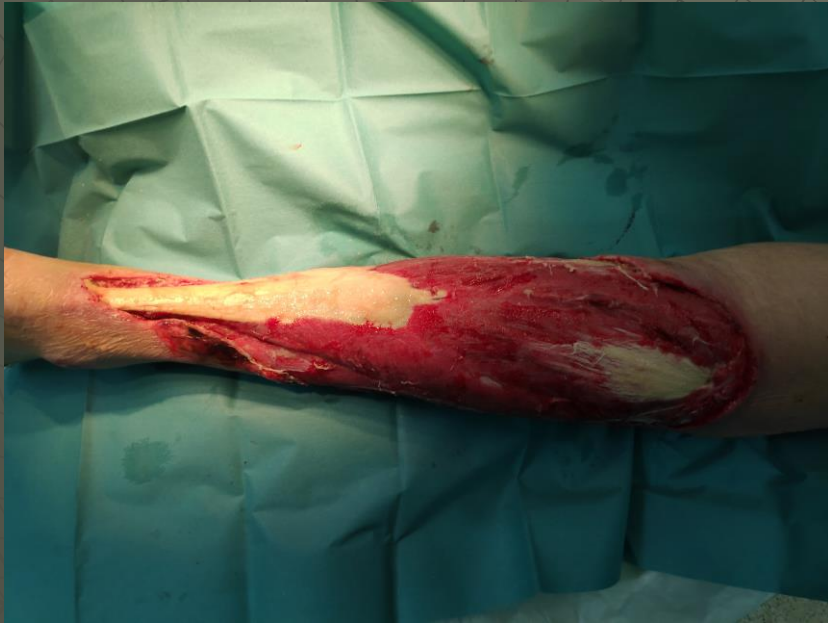

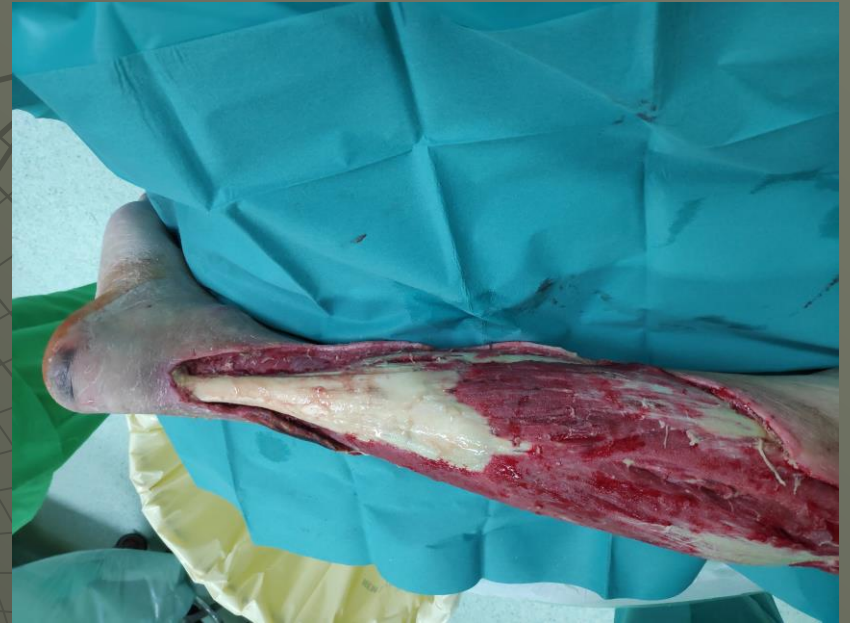

TPR és lágyrész suppuratio



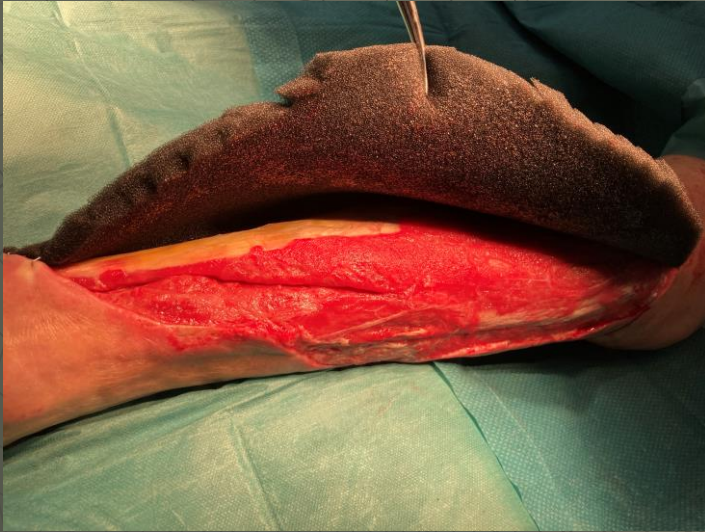

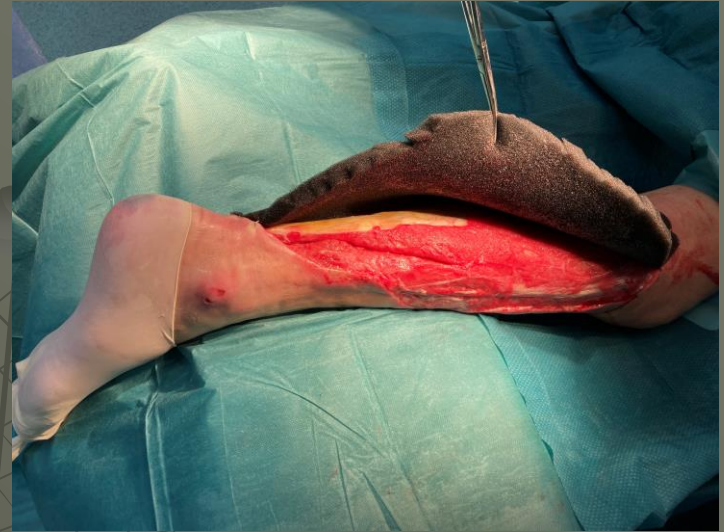

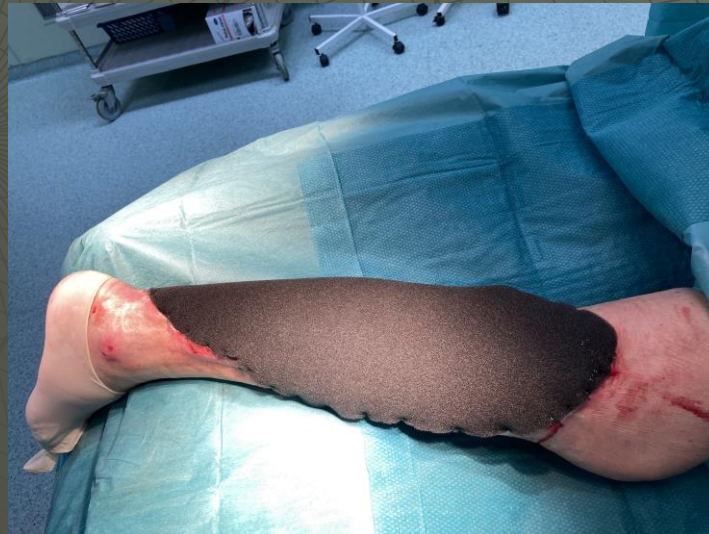

Mellkas haemorrhagiás bullák



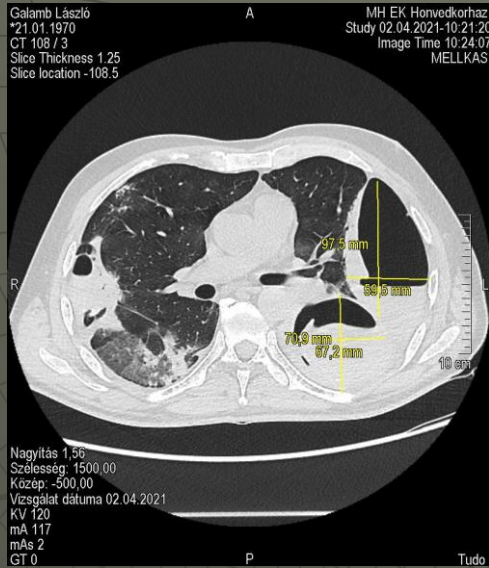

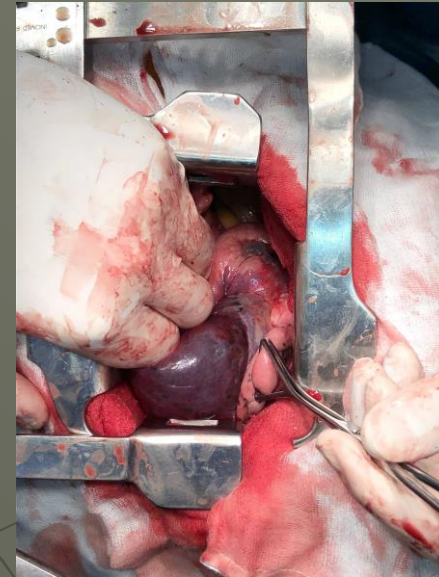

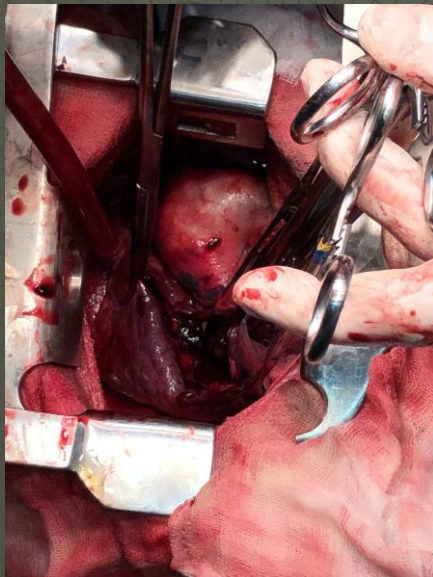

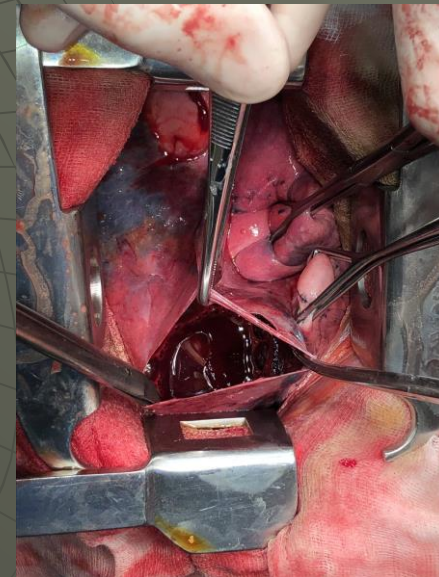

Mellkas haemorrhagiás bullák



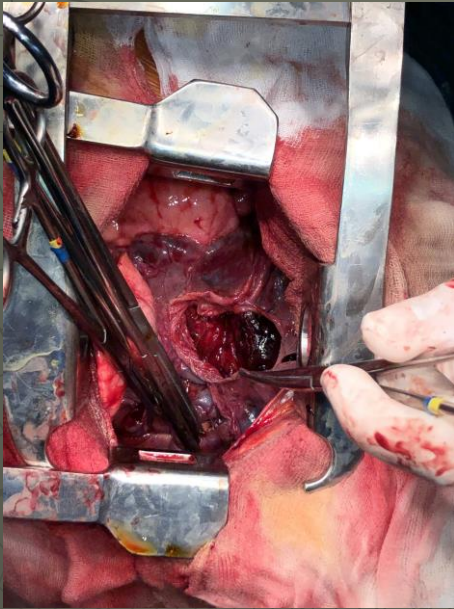

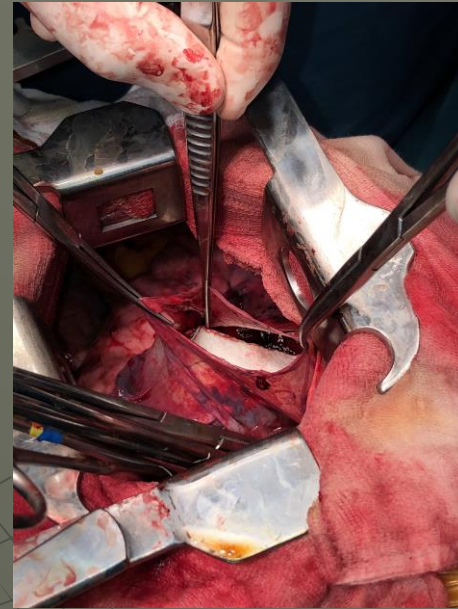

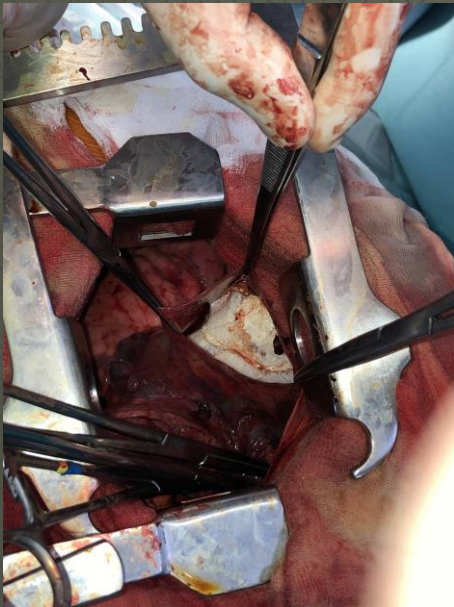

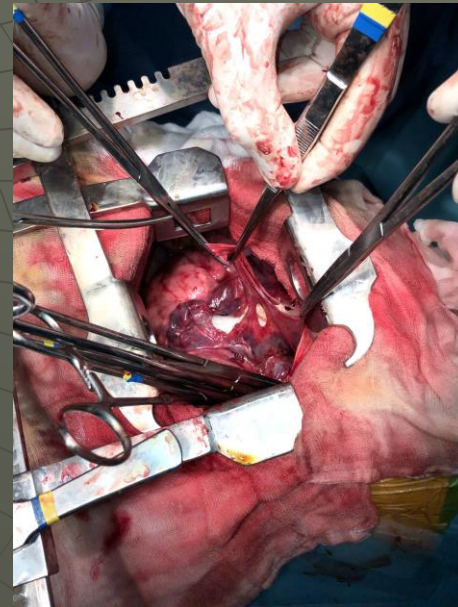

Mellkas haemorrhagiás bullák



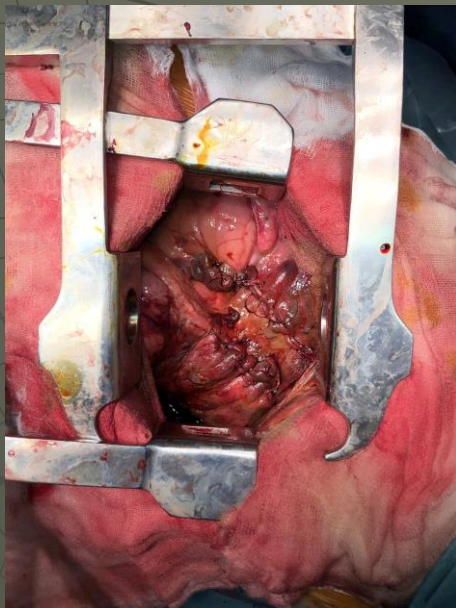

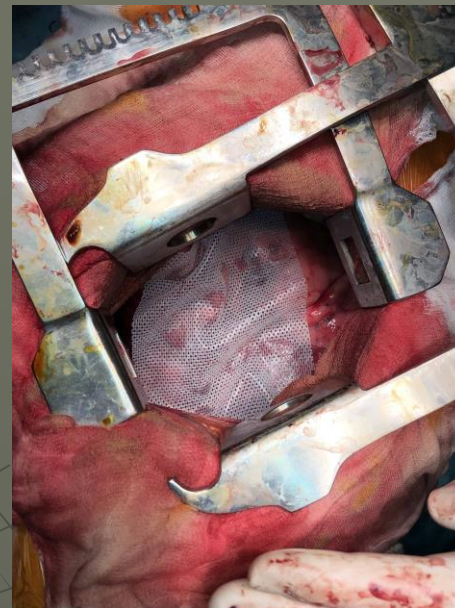

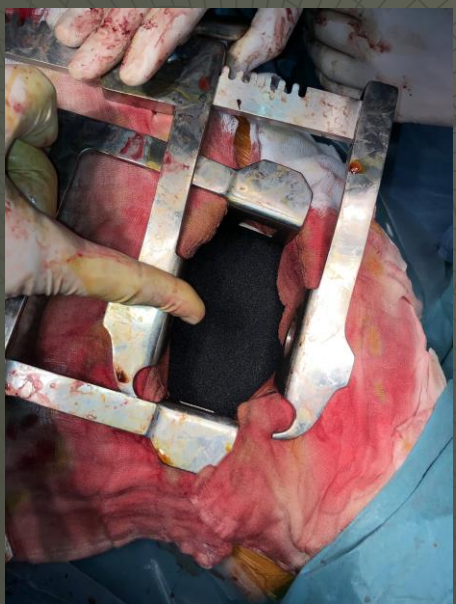

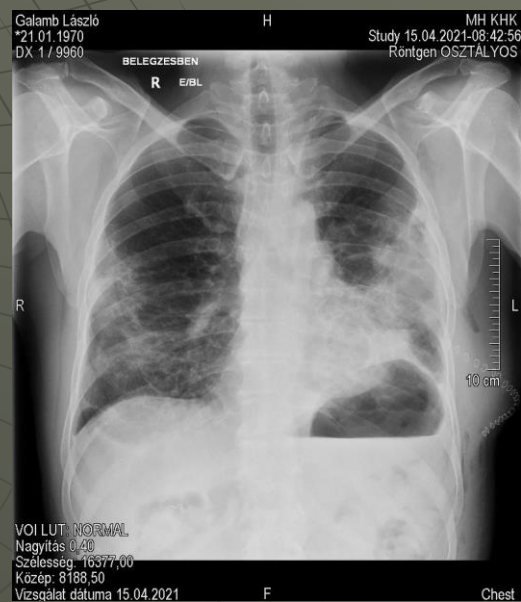

Krónikus NPWT (?)



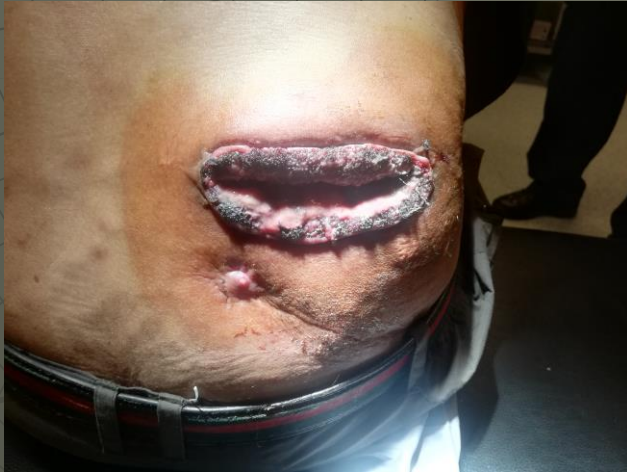

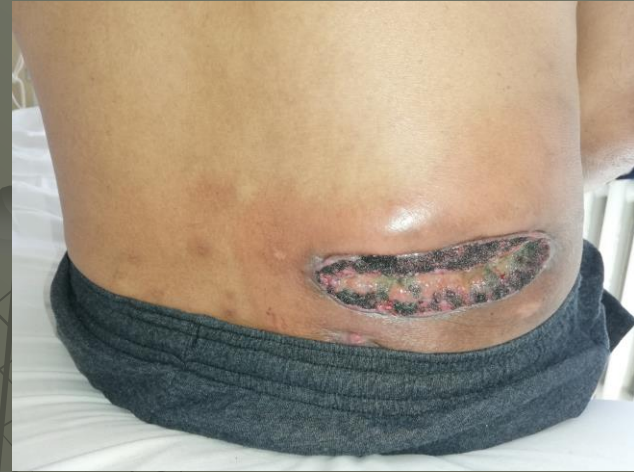

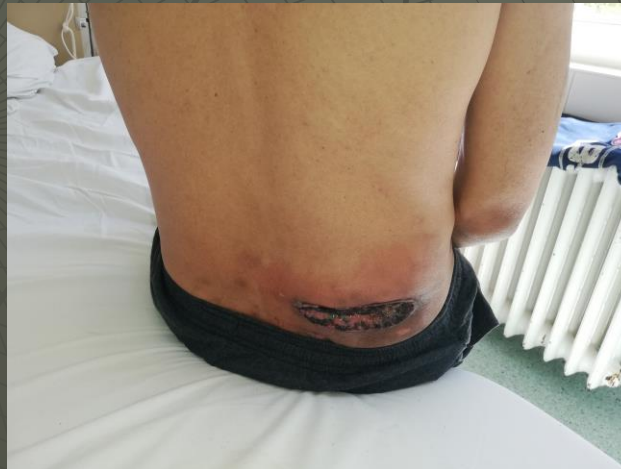

Köszönöm a figyelmet.

