

Lábszár fasciotomia

Dr. Szabó Zsaklin, Dr. Hajdú Attila

Hungary, Szolnok, Hetényi Géza Kórház-Rendelőintézet



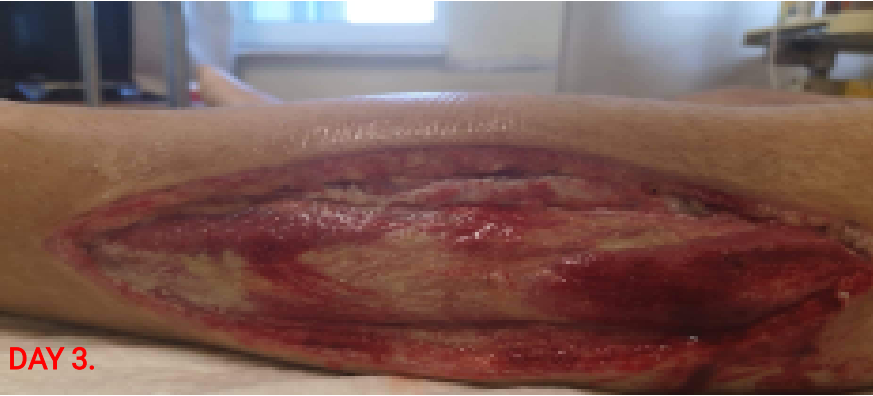

26 éves férfi sérült, motorosként bal oldali femurtörést szenvedett el arteria femoralis sérüléssel. Fenyegető compartment szindróma miatt fasciotomiát végeztünk, majd Vivano kezelést kezdtünk L-es fekete szivacs felhasználásával. A sebalap granulációs szövetrel való feltelődése után sikeres félvastag bőrpótlást végeztünk.



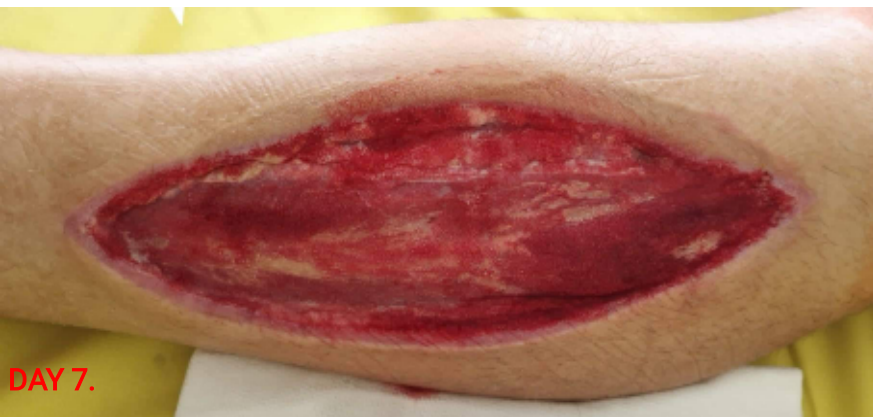

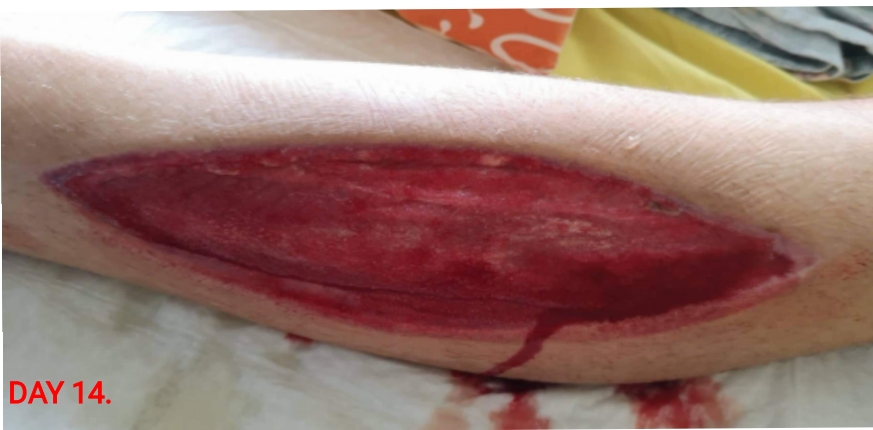

1.kép: Első kötéscsere, a seb feltisztult 4.nap
2.kép: Granulációs szövet kialakulása.
3.kép: plasztikára előkészített sebalap
4.kép: félvastag bőrplasztika

